

# UZ NA ABDOMEN-HEPAR



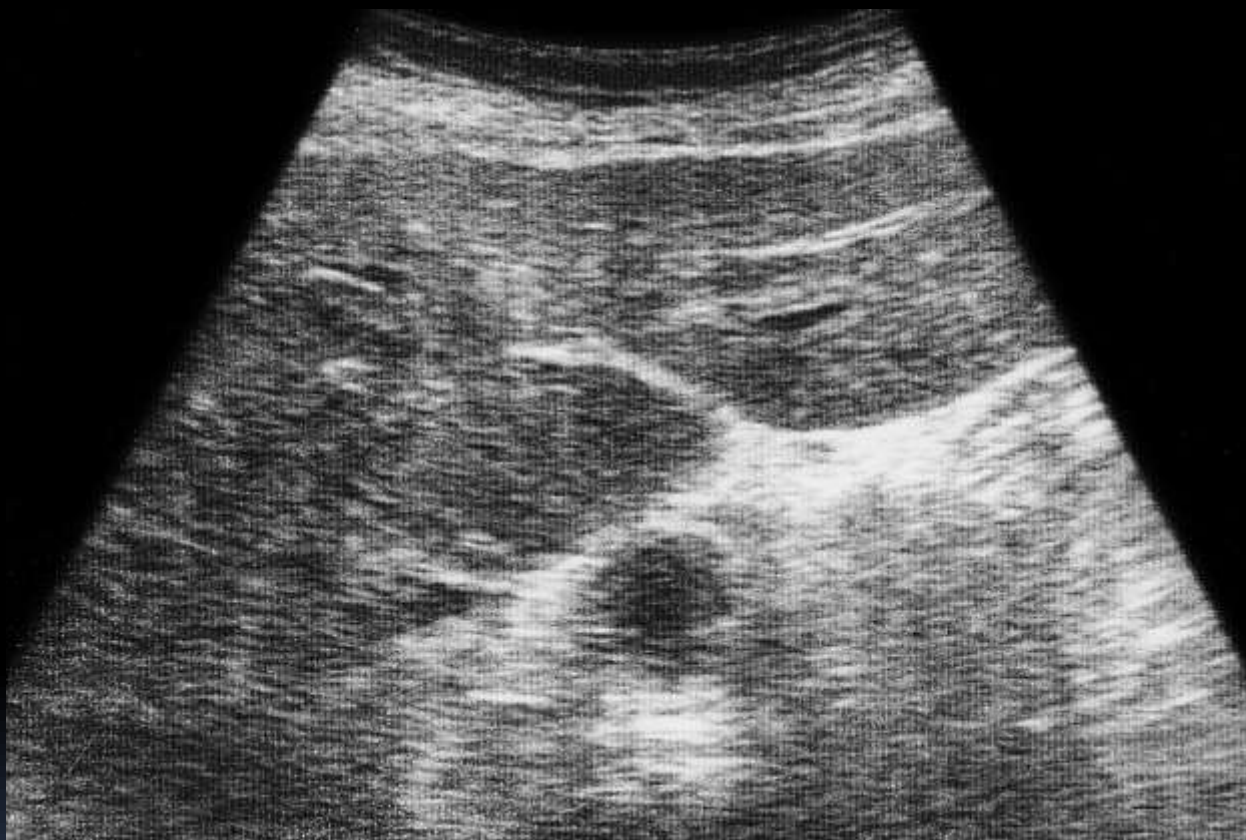

SEMATSKI PRIKAZ NA ZGOLEMEN HEPAR  
HEPATOMEGALIJA

# UZ NA ABDOMEN - HEPAR



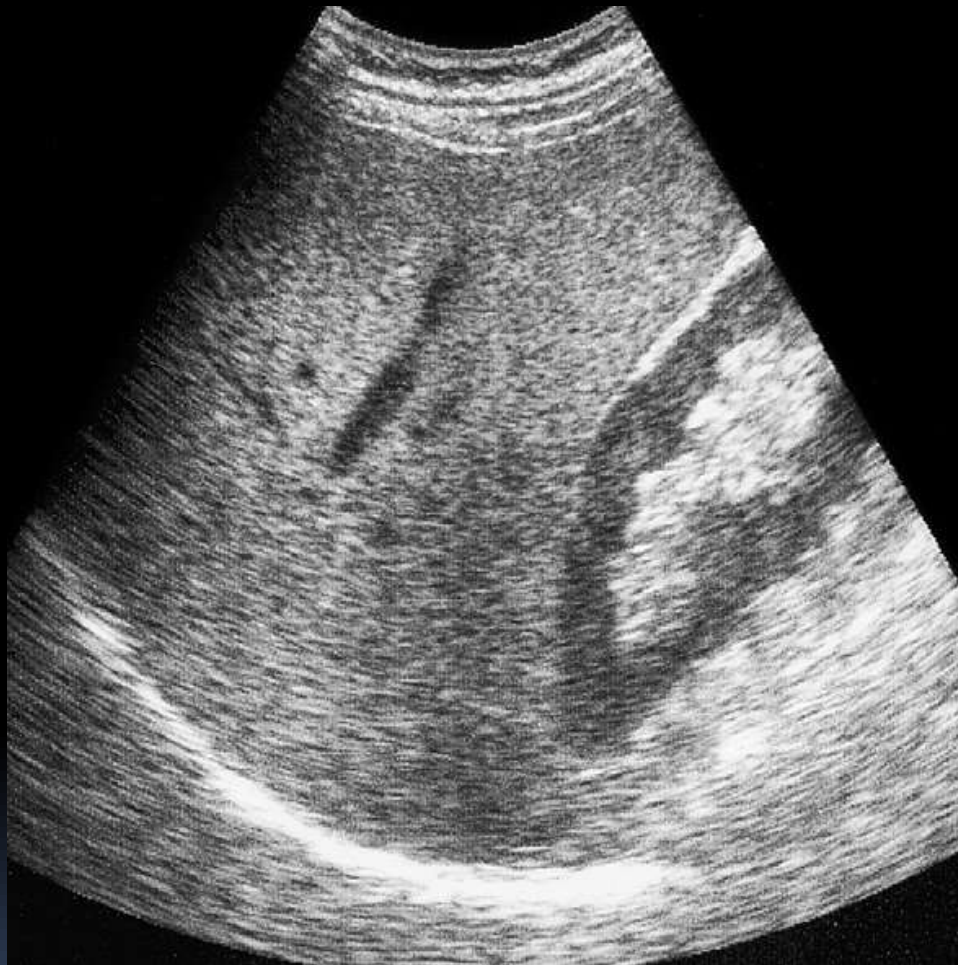

SEMATSKI PRIKAZ NA STEATOZA NA HEPAR

# UZ NA ABDOMEN - HEPAR



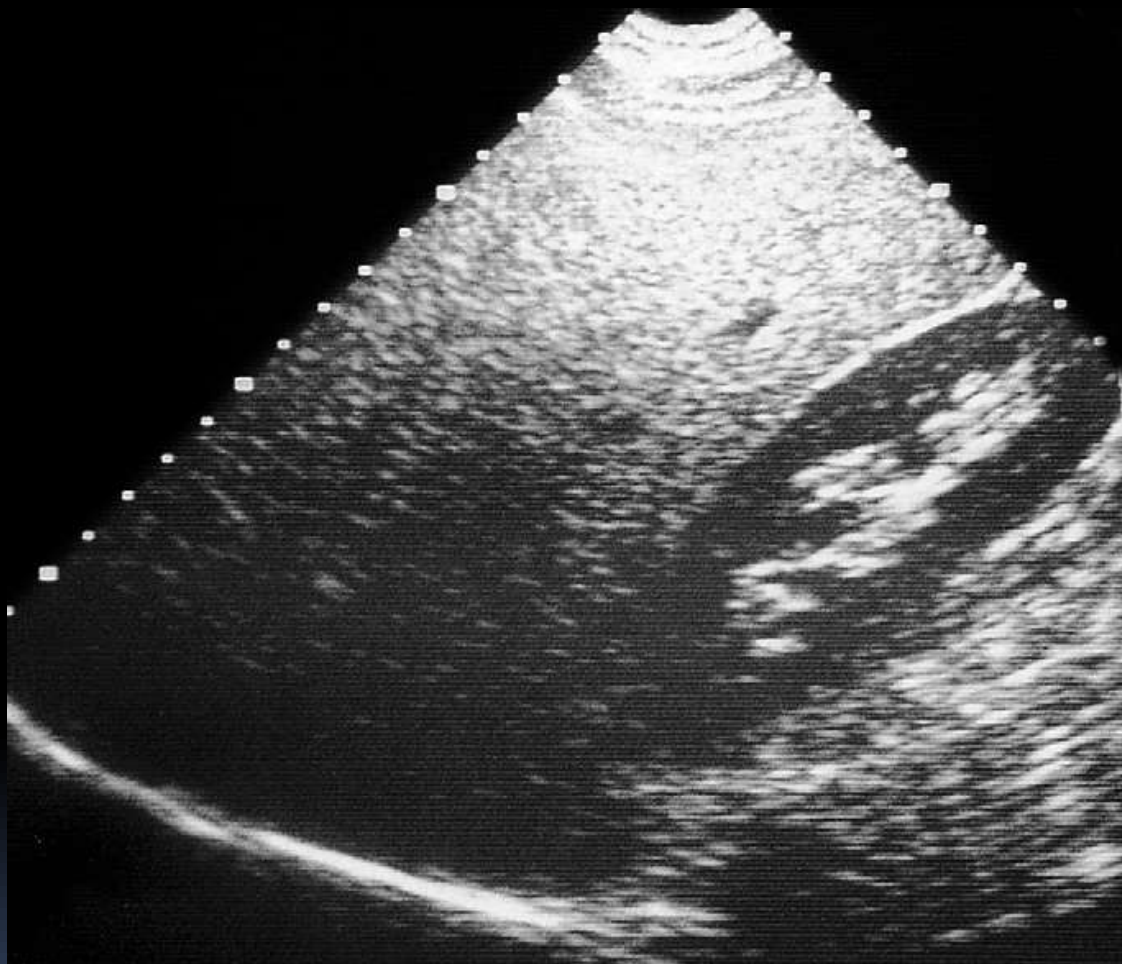

SEMATSKI PRIKAZ NA ALKOHOLNA STEATOZA

# UZ NA ABDOMEN - HEPAR



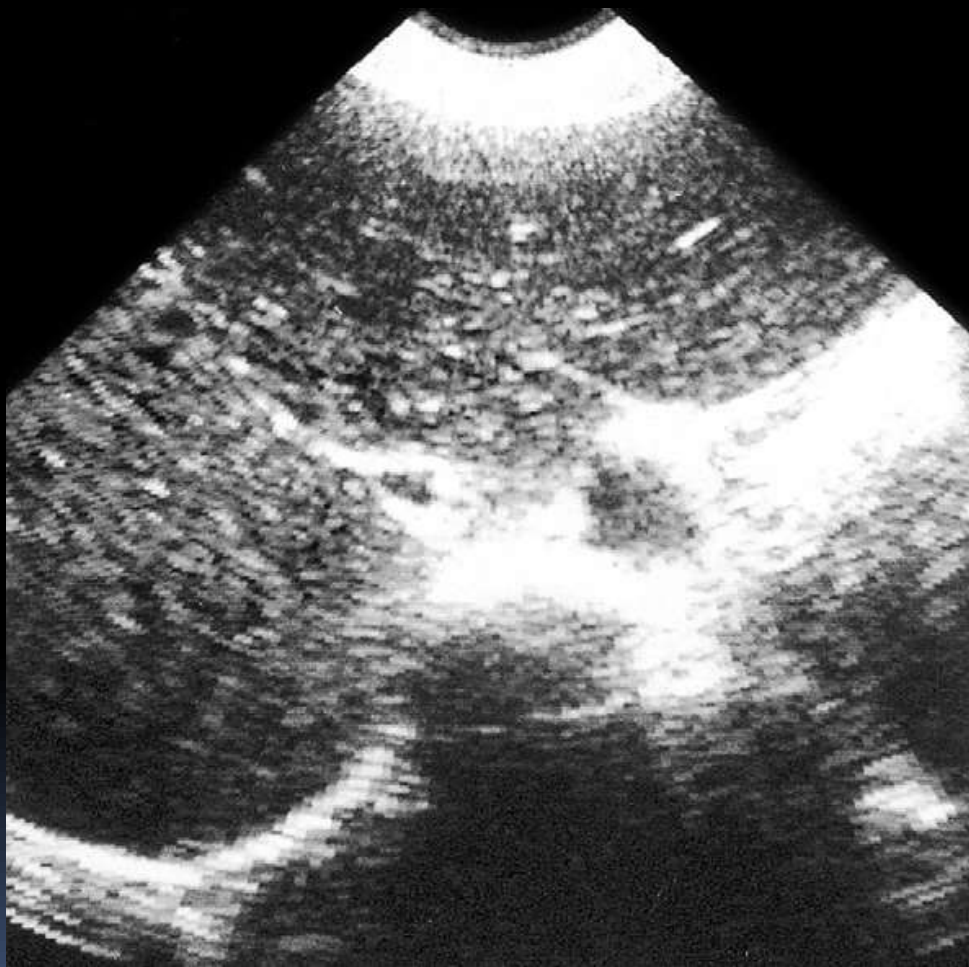

SEMATSKI PRIKAZ NA AKUTEN HEPATIT

# UZ NA ABDOMEN - HEPAR



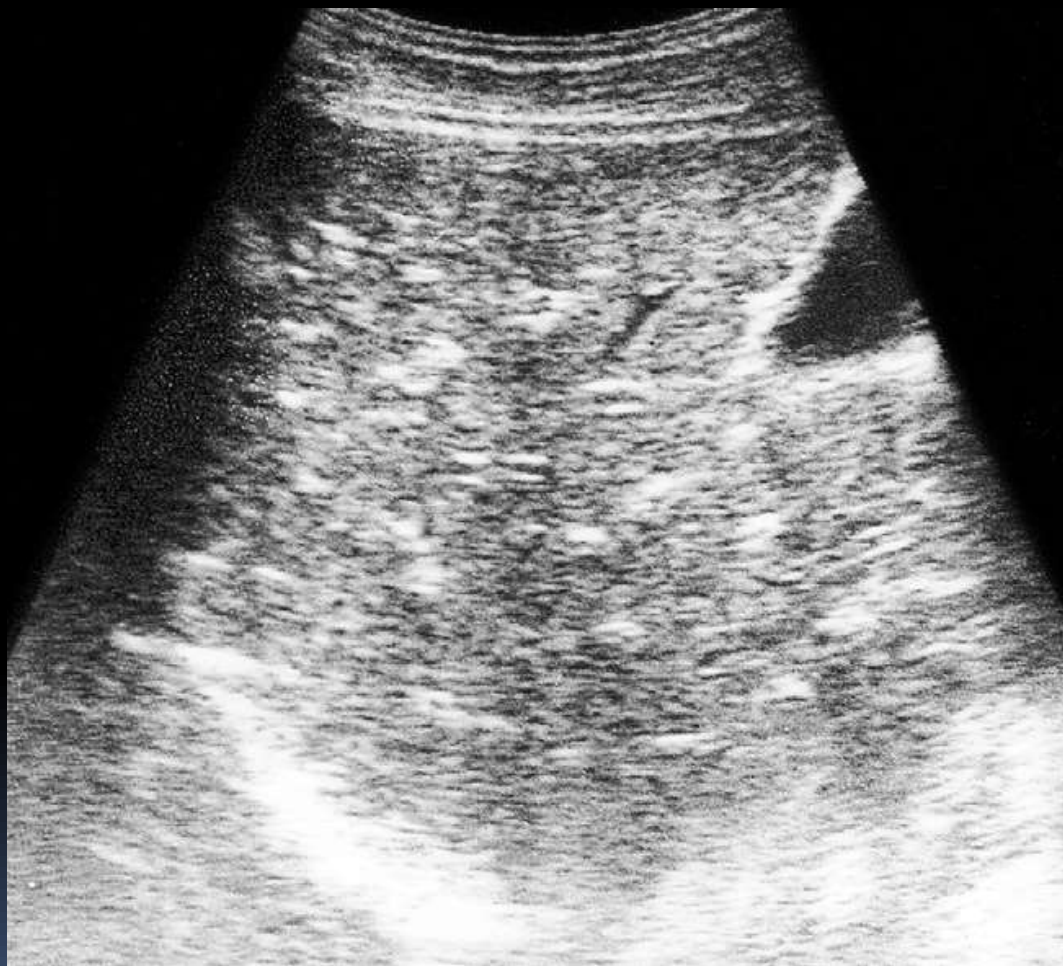

SEMATSKI PRIKAZ NA HRONICEN HEPATIT

# UZ NA ABDOMEN - HEPAR



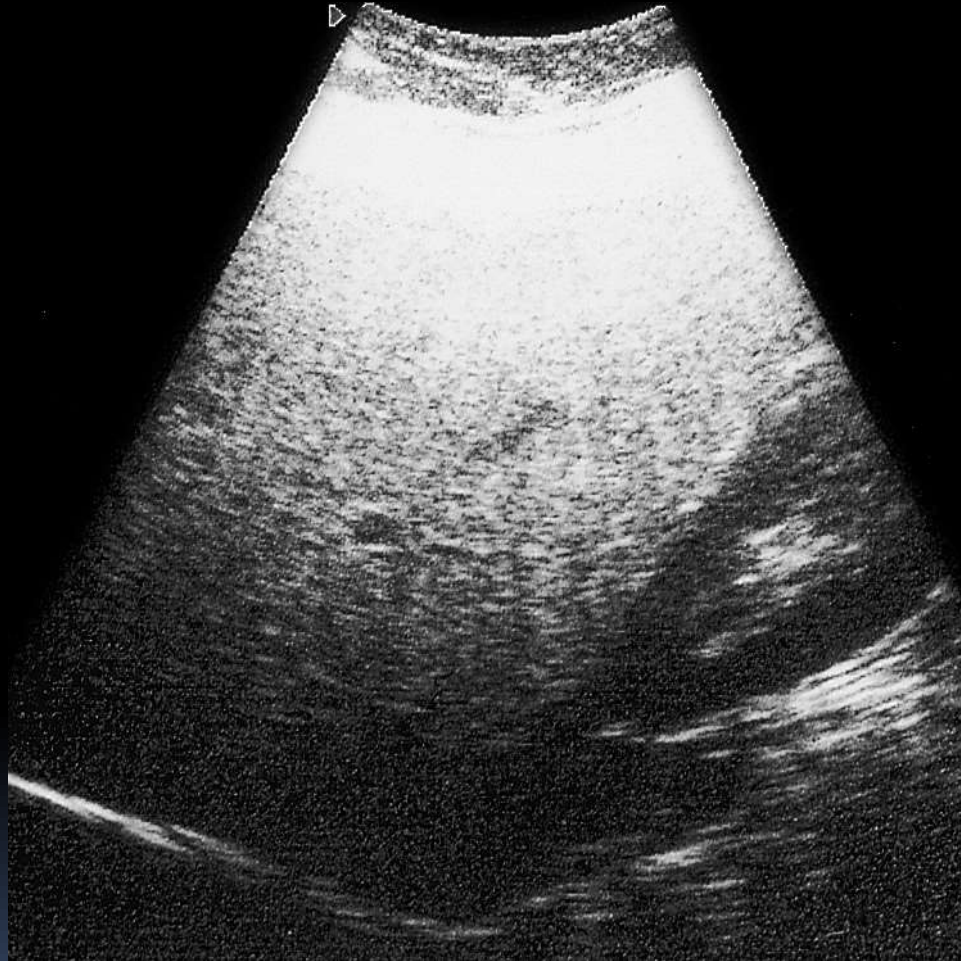

# UZ NA ABDOMEN - HEPAR



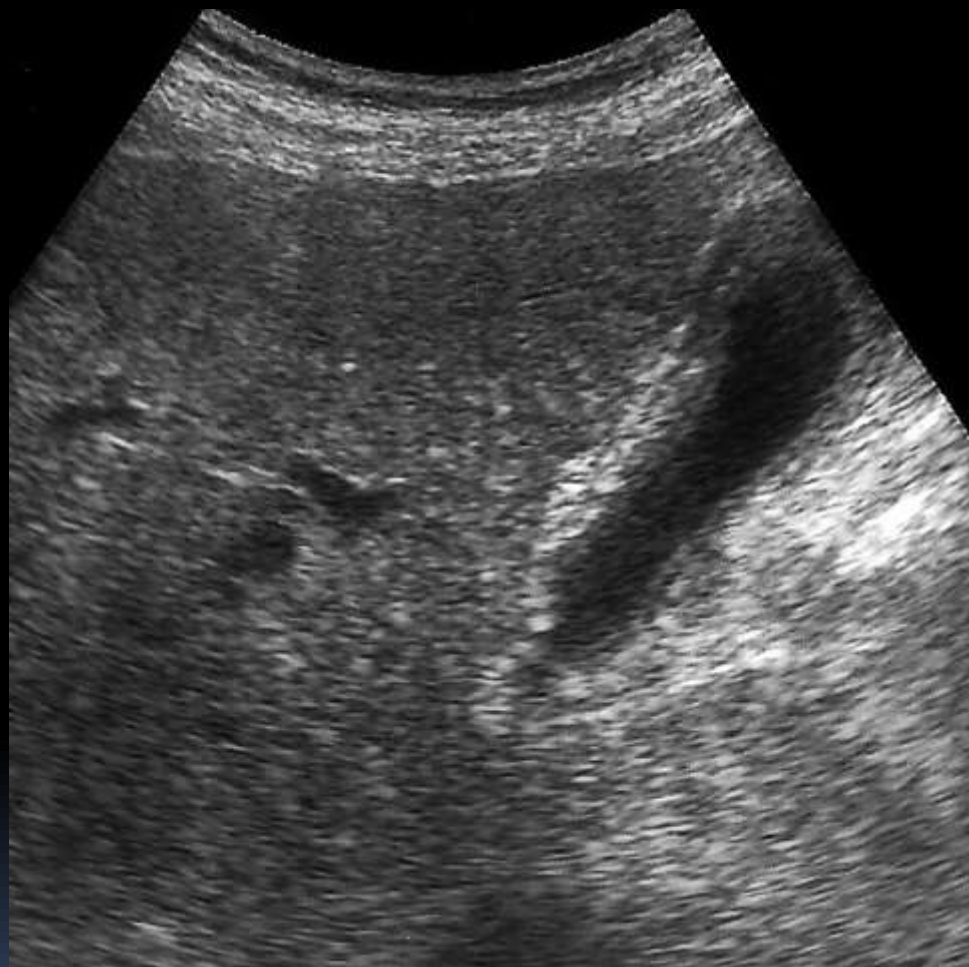

SEMATSKI PRIKAZ NA ALKOHOLNA CIROZA I ZUCNA KESA

# UZ NA ABDOMEN - HEPAR



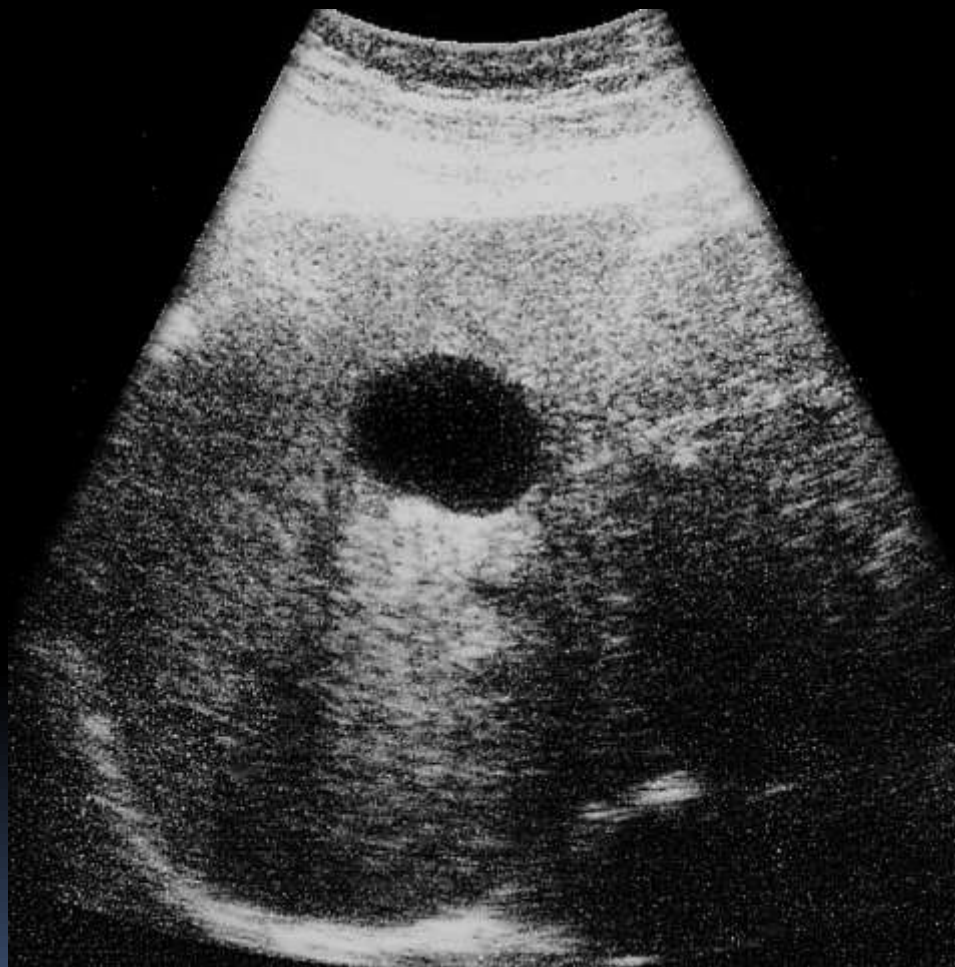

SEMATSKI PRIKAZ NA CISTICNA FORMACIJA NA HEPAR

# UZ NA ABDOMEN - HEPAR



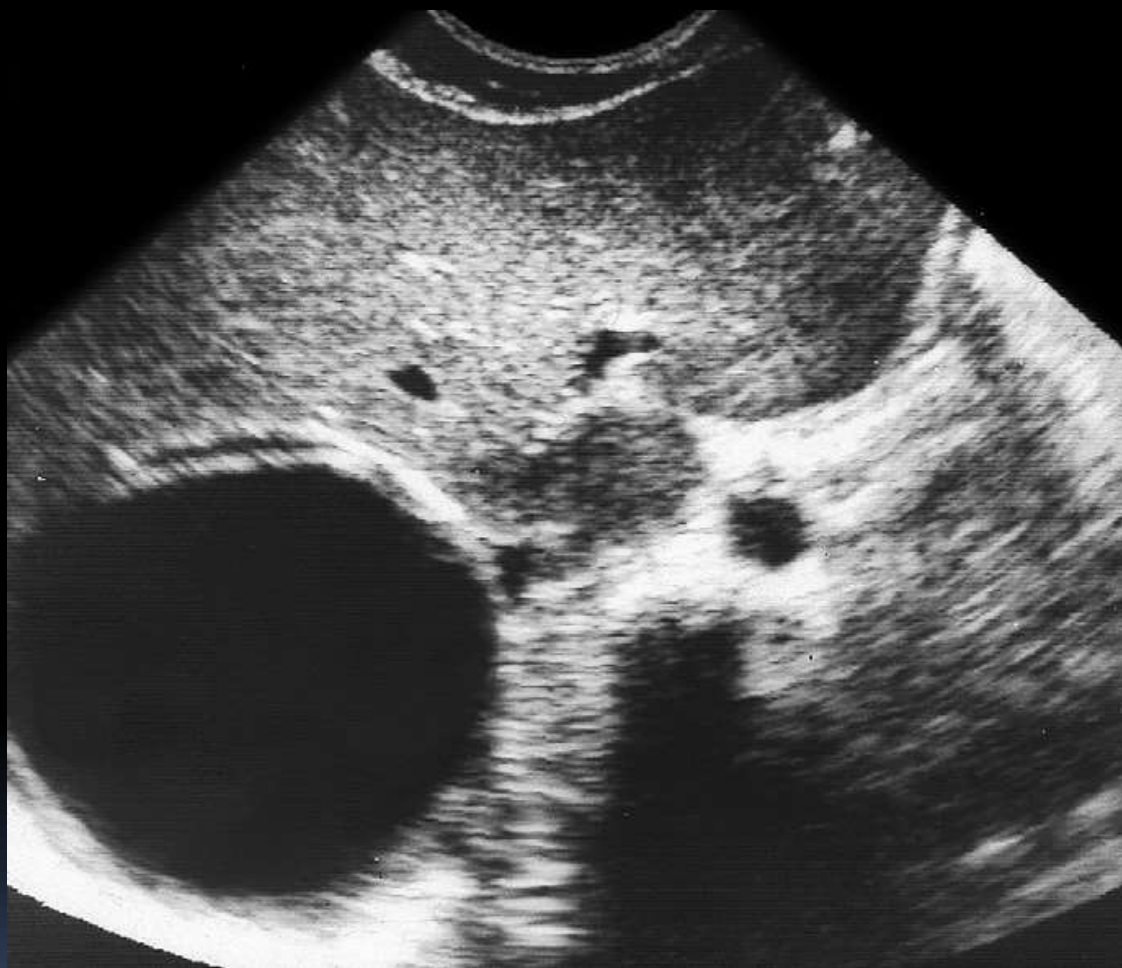

SEMATSKT PRTKAZ NA EHTNOKOKOVA CTSTA MI ADA

# UZ NA ABDOMEN - HEPAR



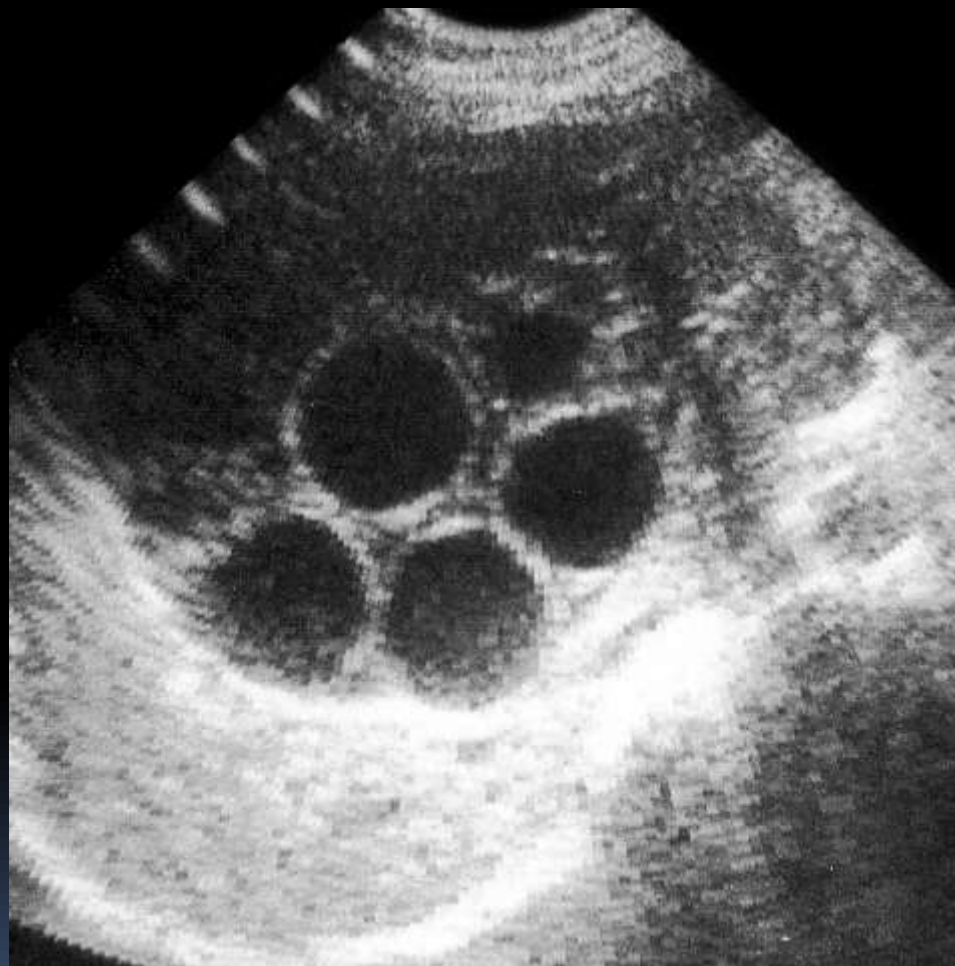

SEMATSKT PRTKAZ NA EHTNOKOKOVA CTSTA STARA

# UZ NA ABDOMEN - HEPAR



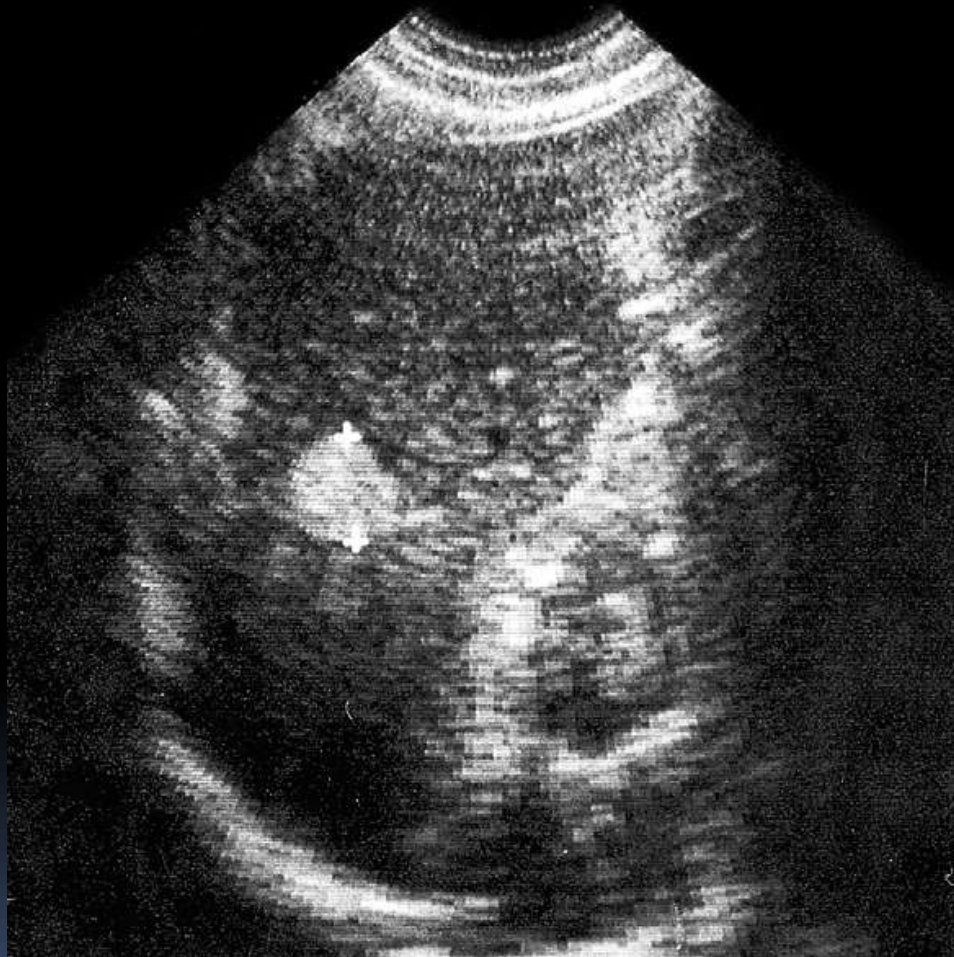

# UZ NA ABDOMEN - HEPAR



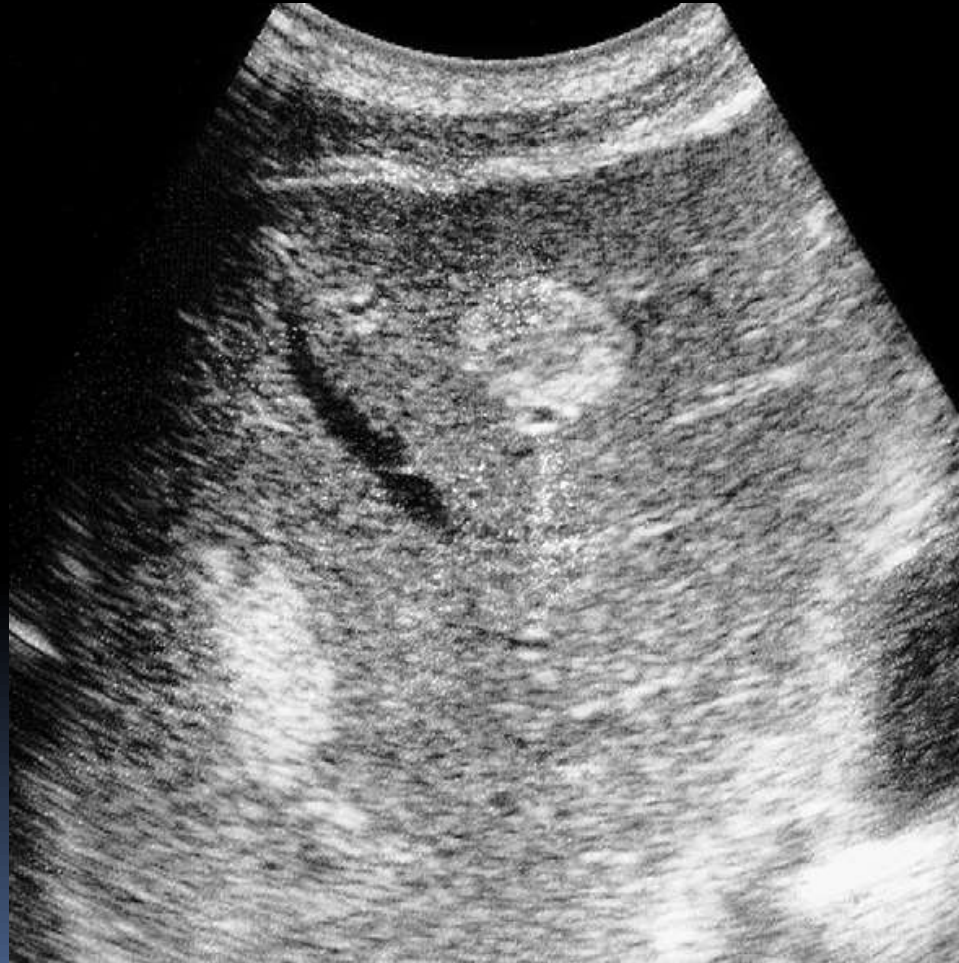

# UZ NA ABDOMEN - HEPAR



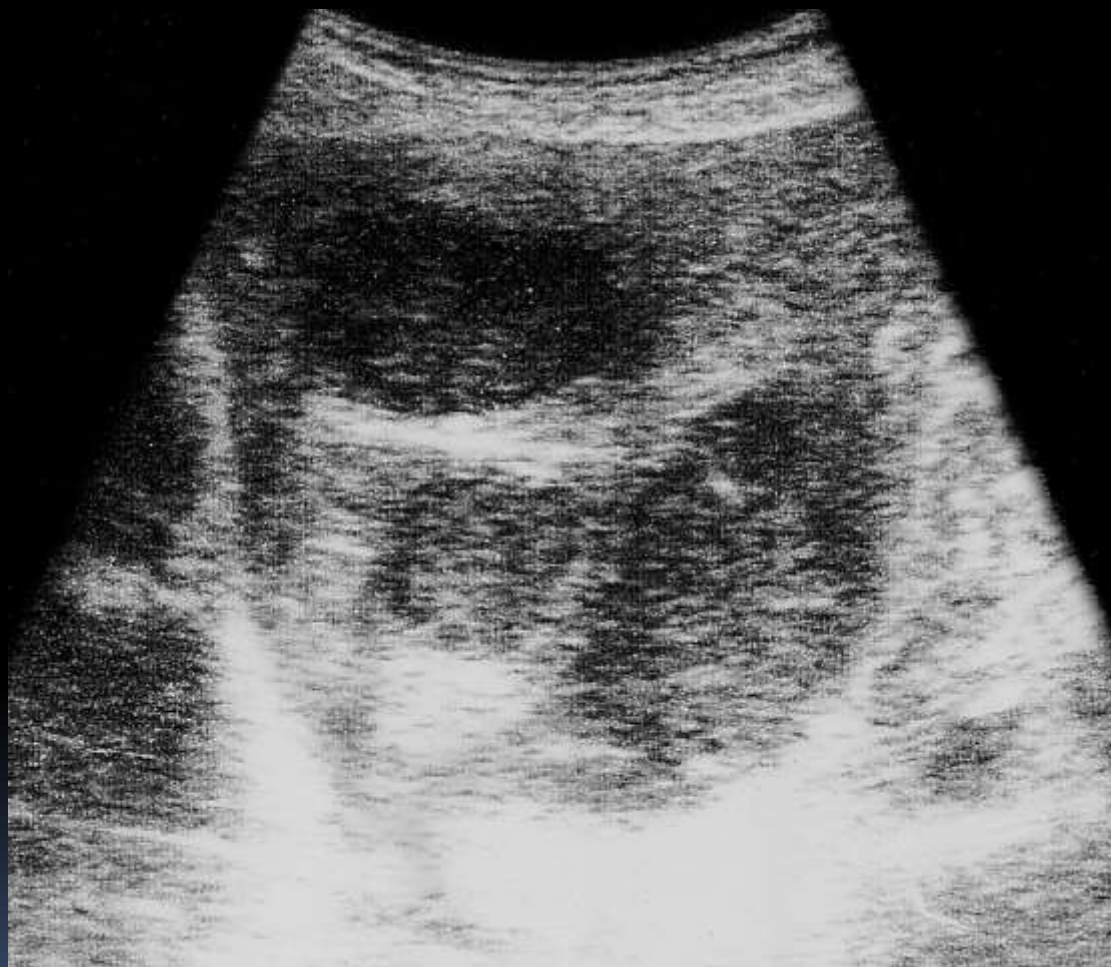

SEMATSKI PRIKAZ NA APSCES NA HEPAR

# UZ NA ABDOMEN - PANKREAS



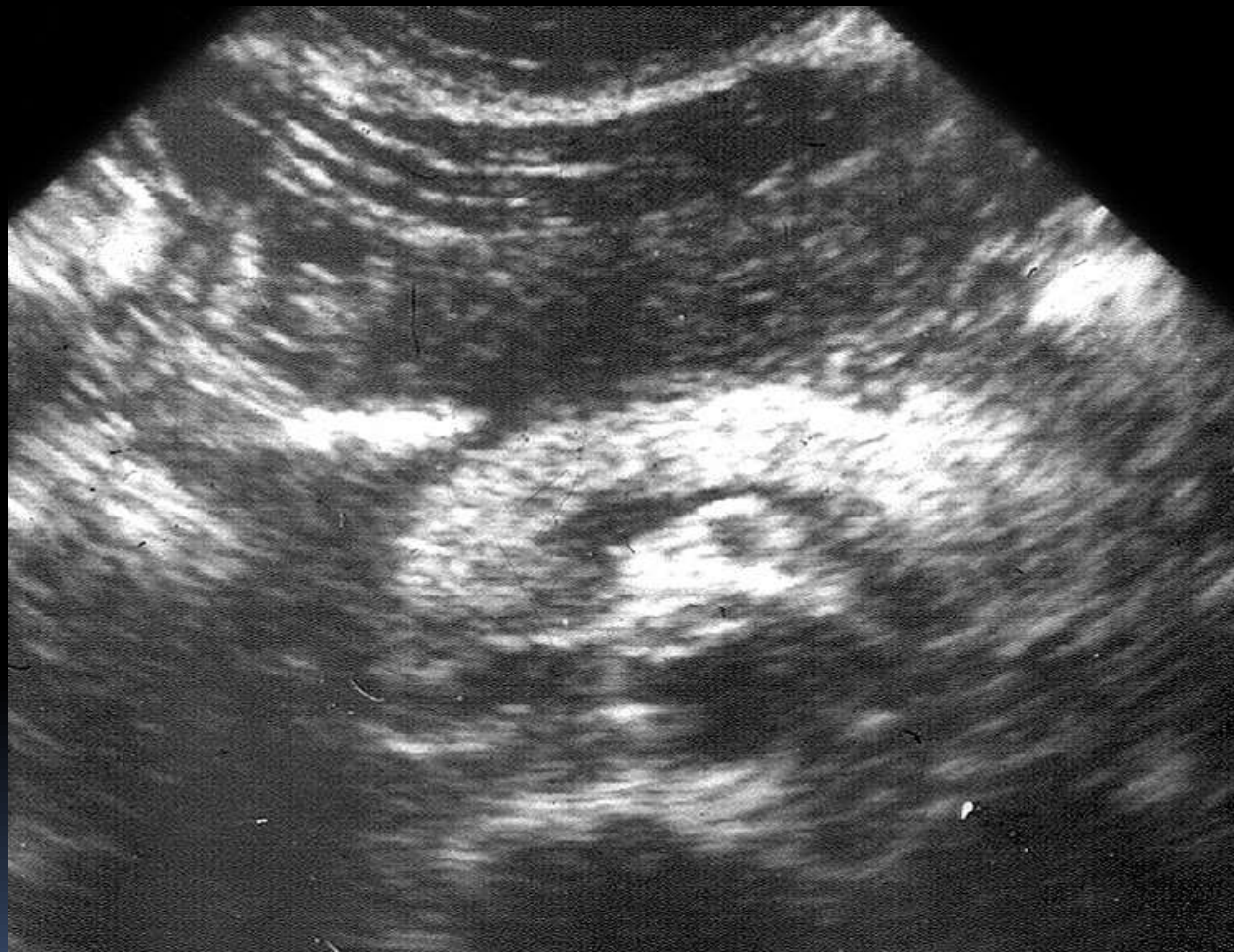

SEMATSKI PRIKAZ NA STEATOZA NA PANKREAS

# UZ NA ABDOMEN - PANKREAS



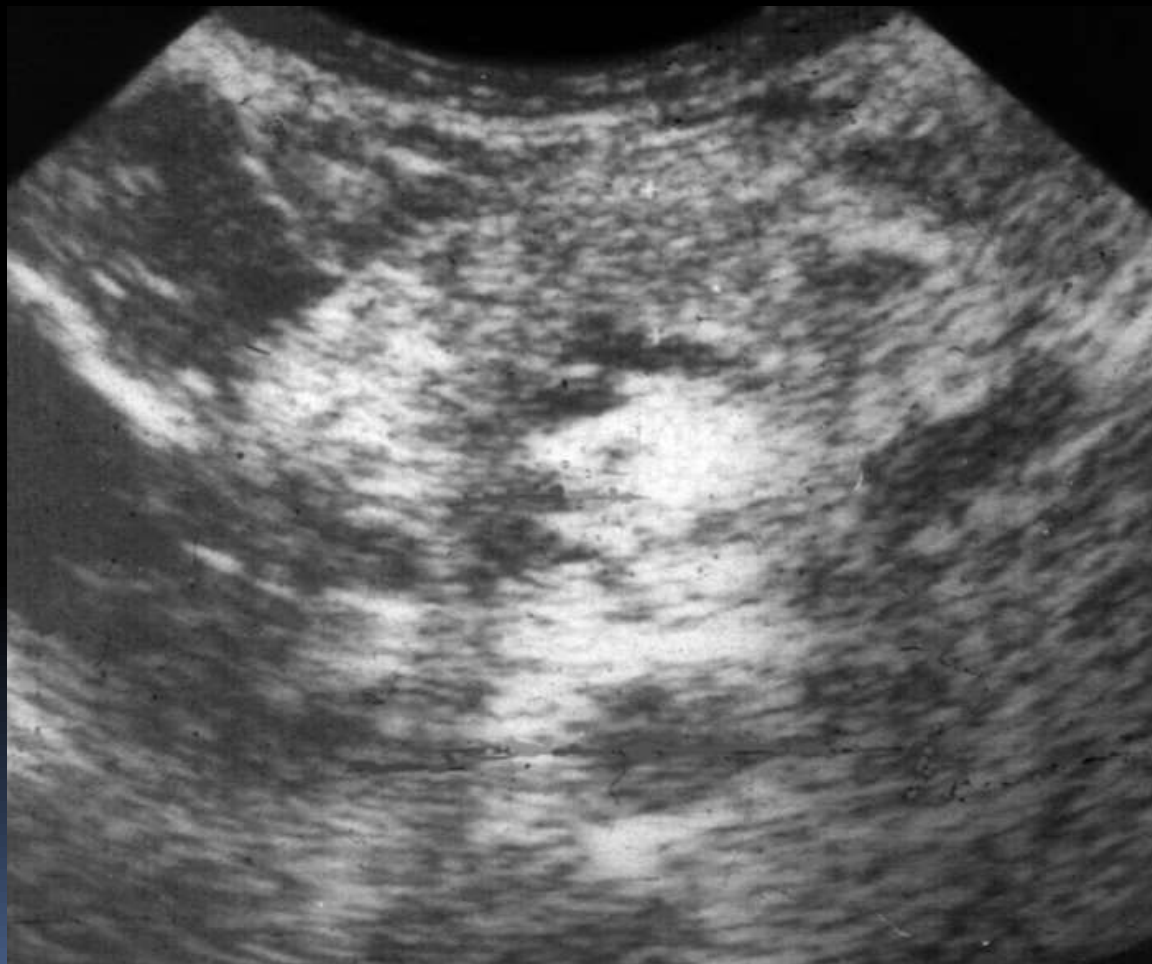

SEMATSKI PRIKAZ NA AKUTEN PANKREATIT

# UZ NA ABDOMEN - PANKREAS



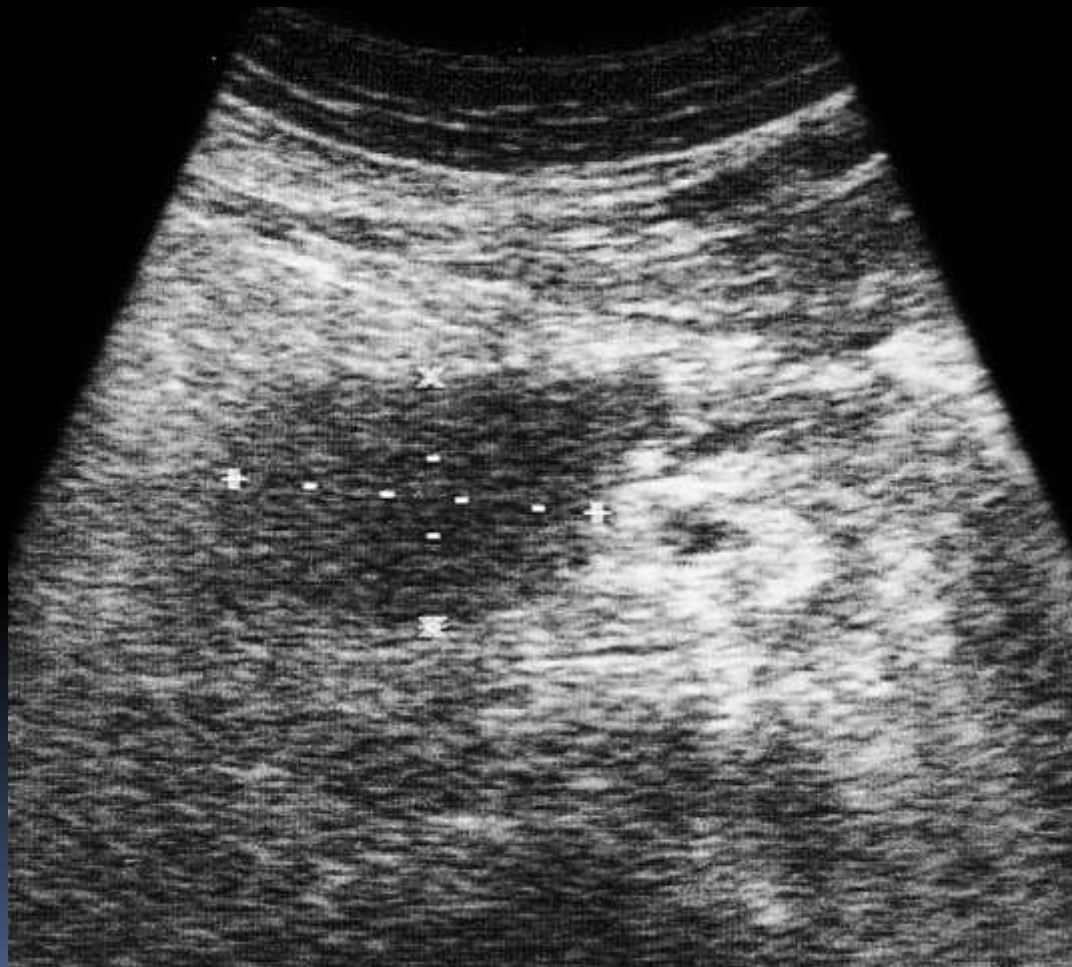

SEMATSKI PRIKAZ NA TU FORMACIJA NA GLAVA NA PANEKREAS



# UZ NA ABDOMEN - SLEZINA



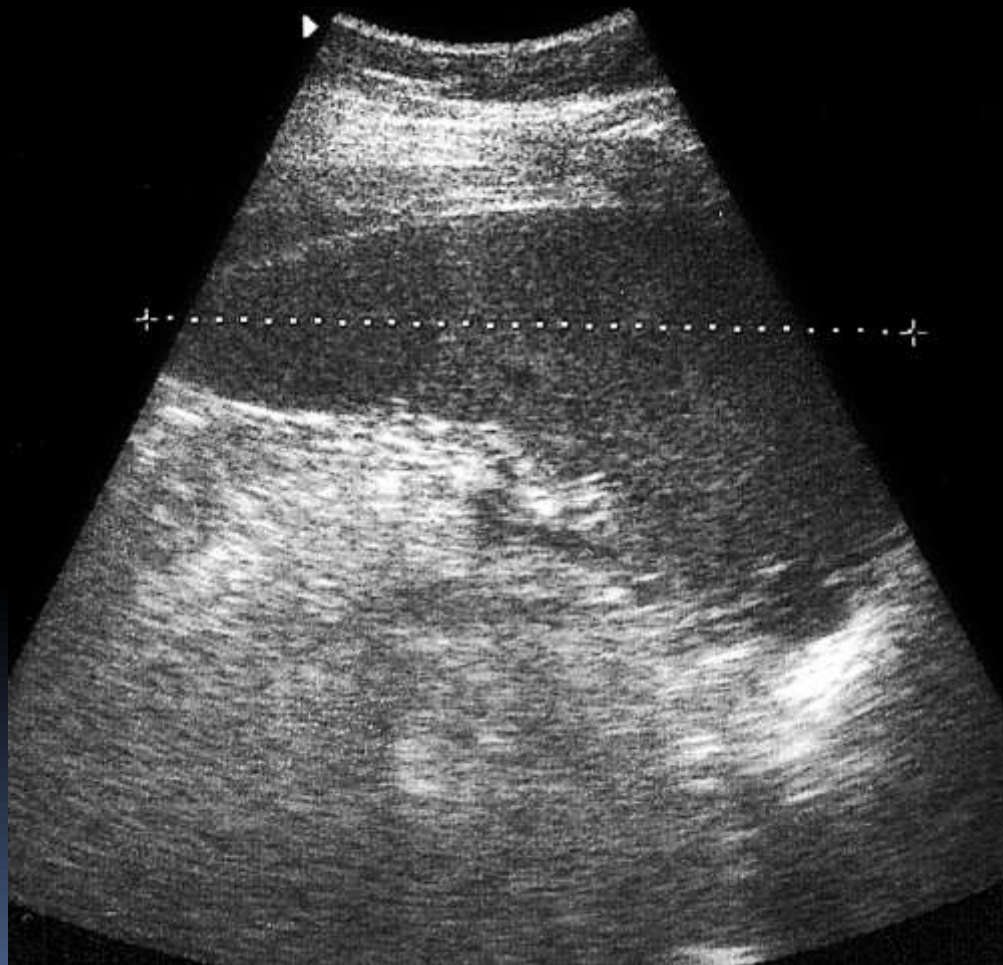

SEMATSKI PRIKAZ NA SPLENOMEGALIJA

# UZ NA ABDOMEN - BUBREZI



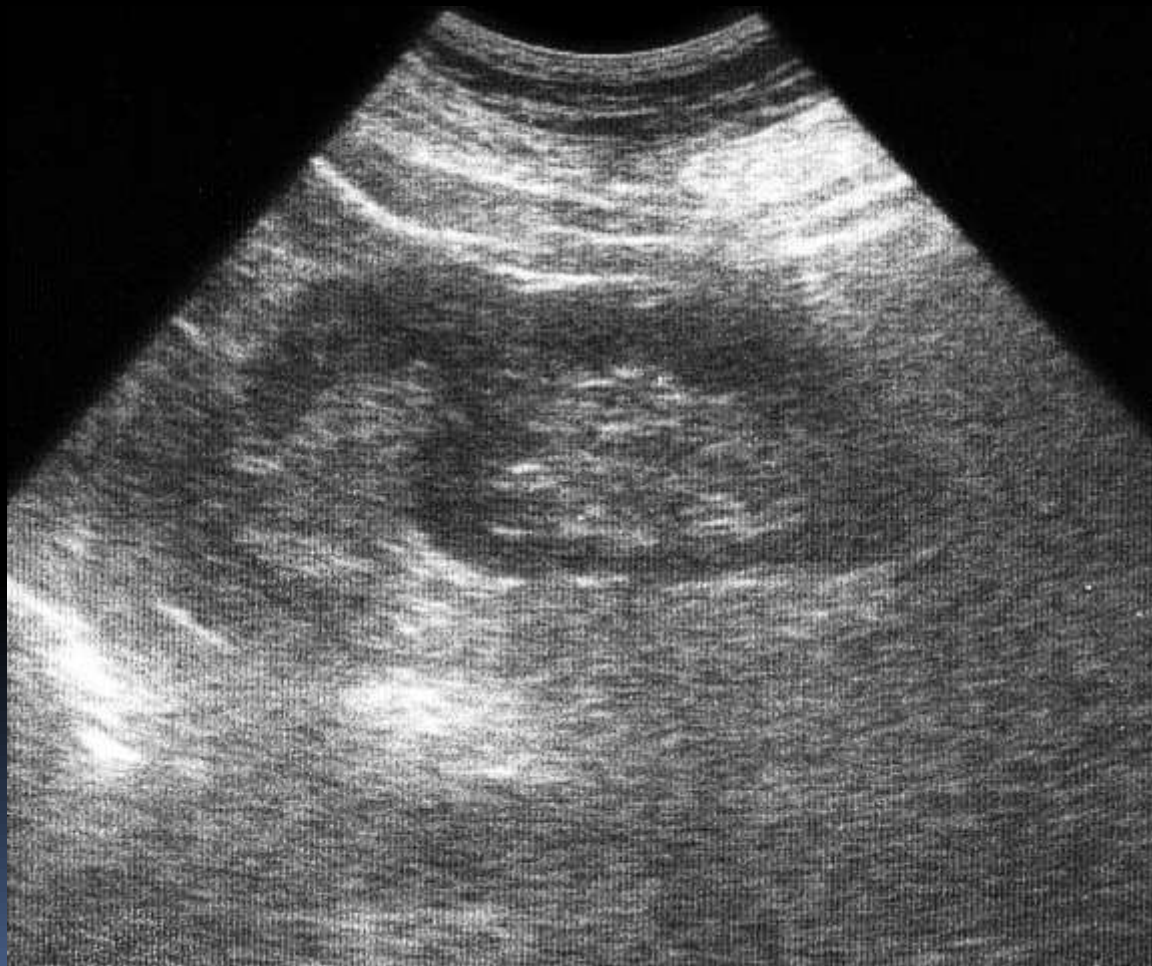

SEMATSKI PRIKAZ NA BUBREG - DUPLEX

# UZ NA ABDOMEN - BUBREZI



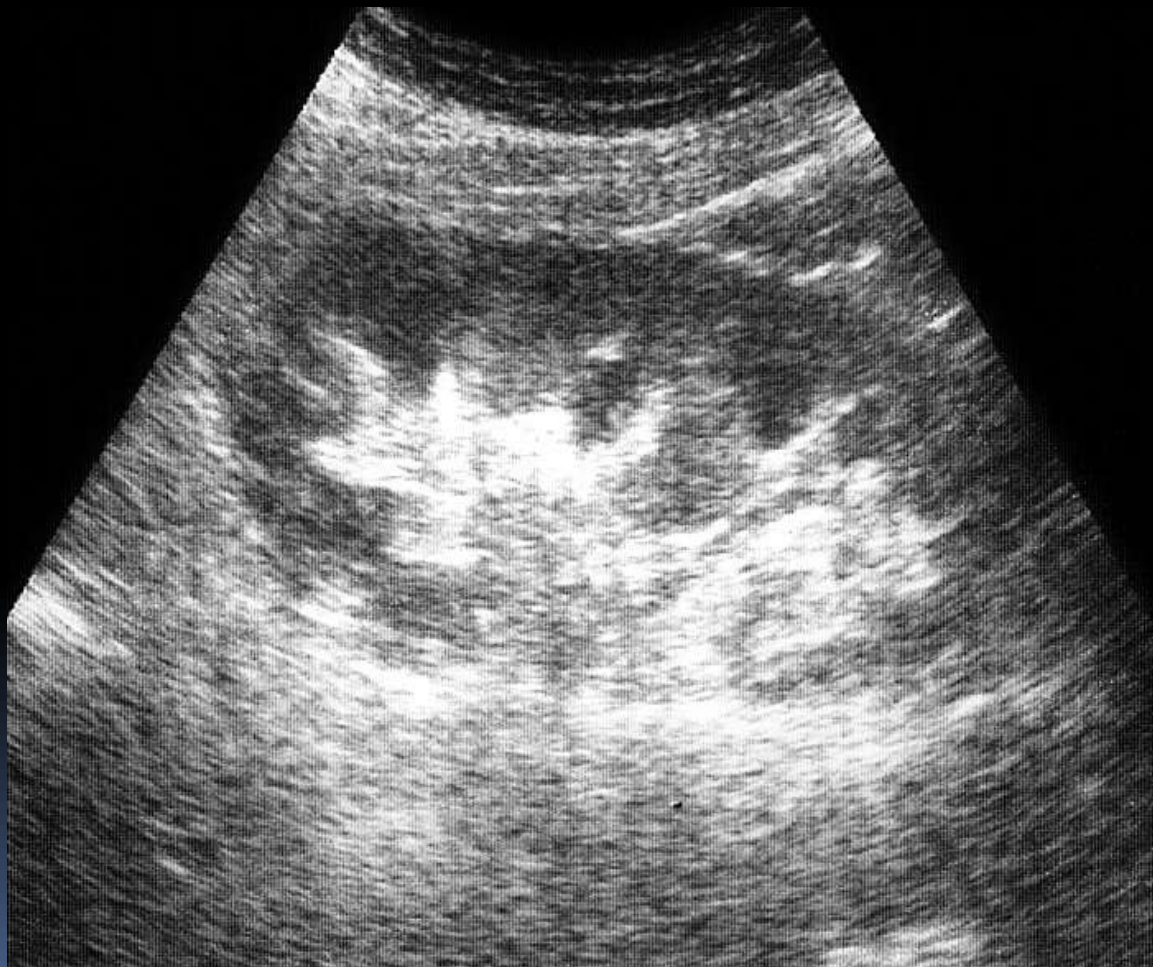

SEMATSKI PRIKAZ NA PROSIRENI KALIKSI



# UZ NA ABDOMEN - BUBREZI



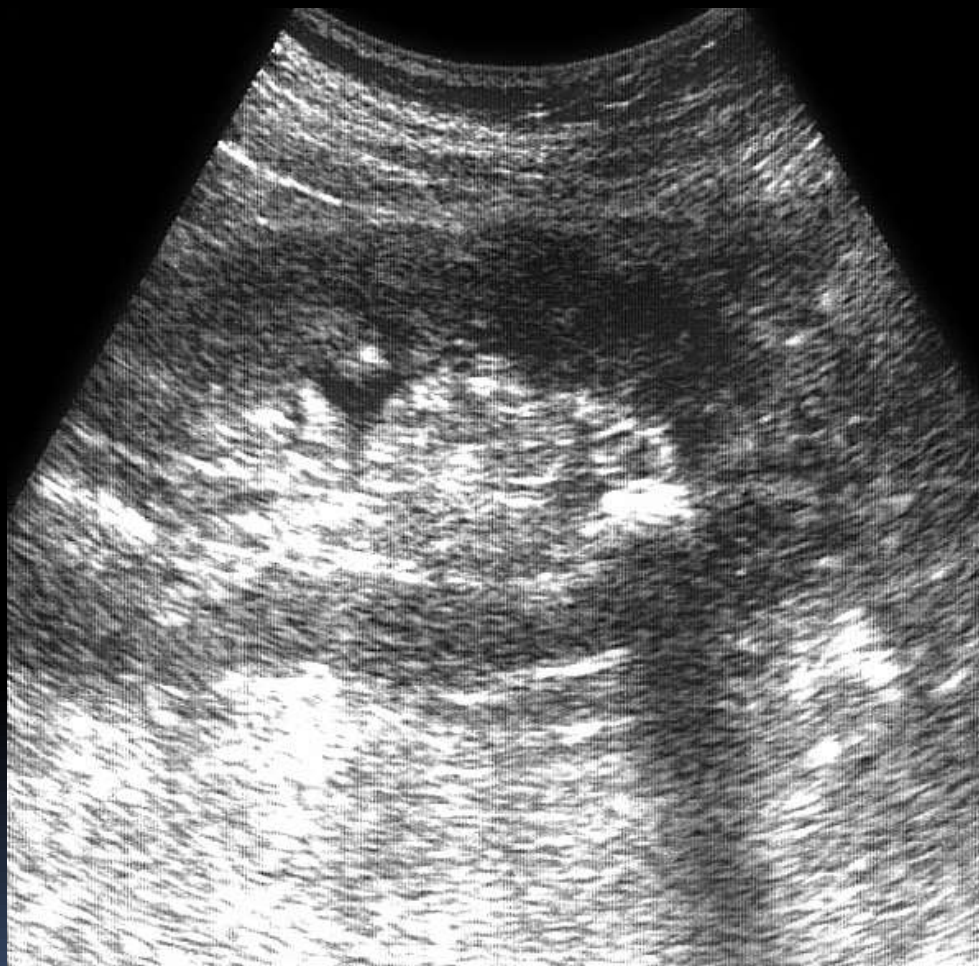

SEMATSKI PRIKAZ NA BUBREG –SOLITAREN KAMEN



# UZ NA ABDOMEN - BUBREZI



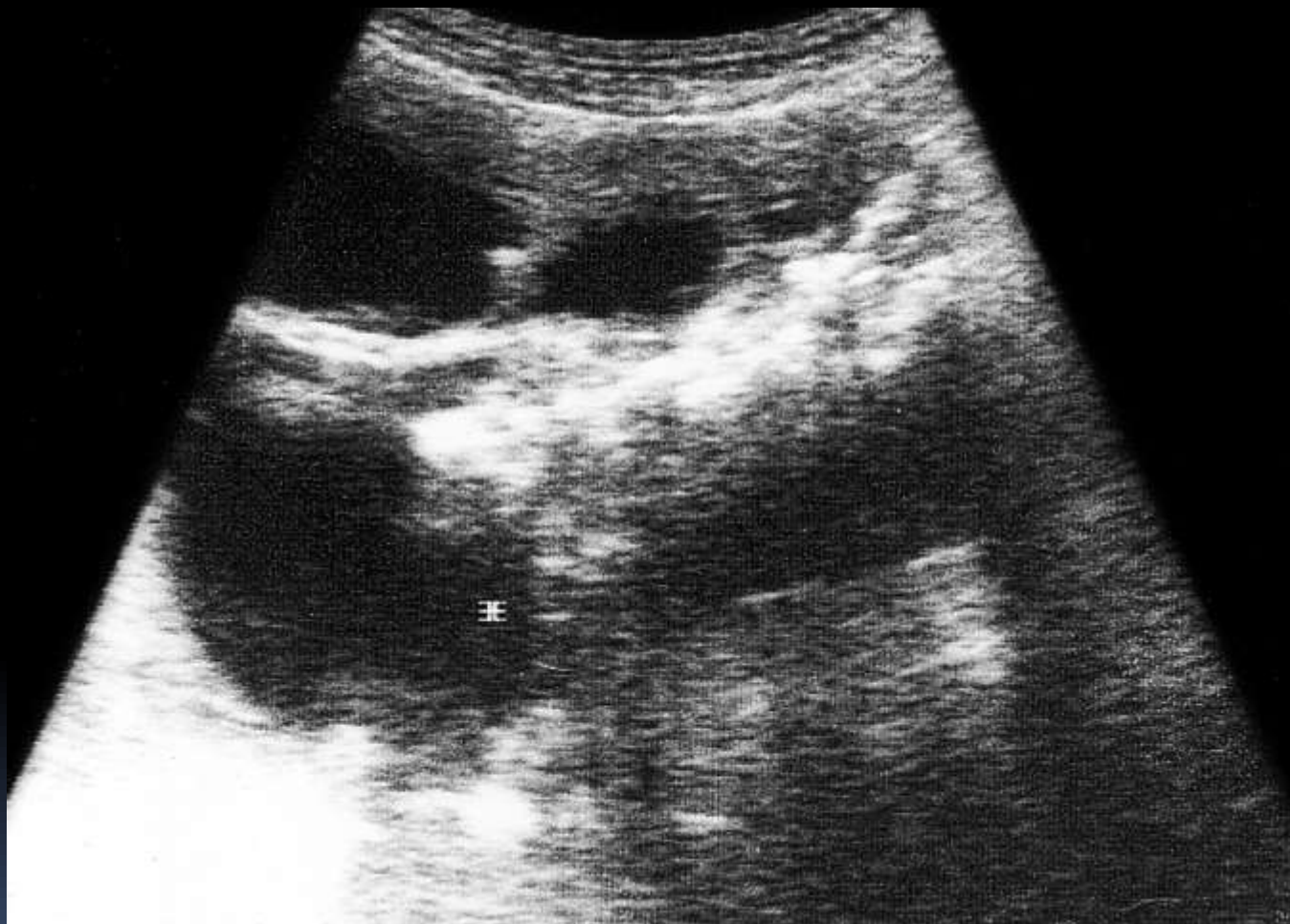

SEMATSKI PRIKAZ NA HIDRONEFROZA

# UZ NA ABDOMEN - BUBREZI



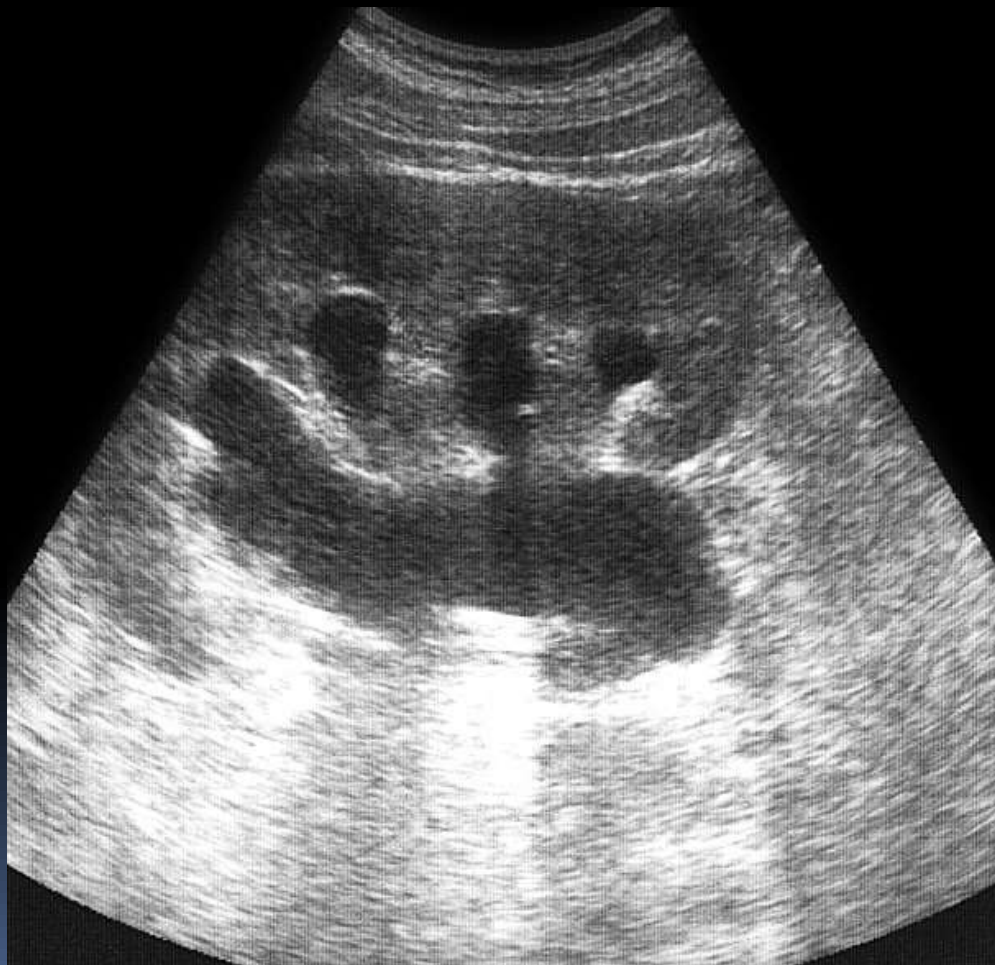

SEMATSKI PRIKAZ NA HIDRONEFROZA II STEPEN

# UZ NA ABDOMEN - BUBREZI



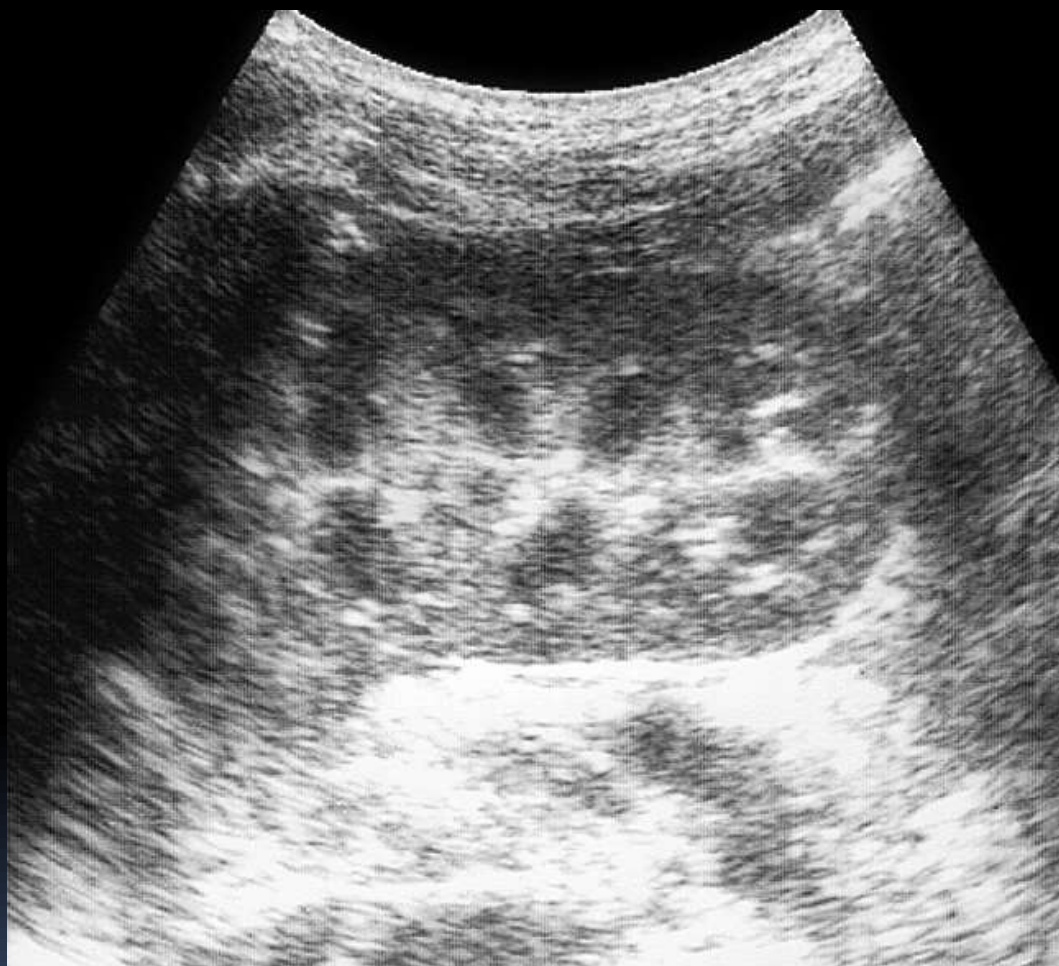

SEMATSKI PRIKAZ NA AKUTEN GLOMERULONEFRIT

# UZ NA ABDOMEN - BUBREZI



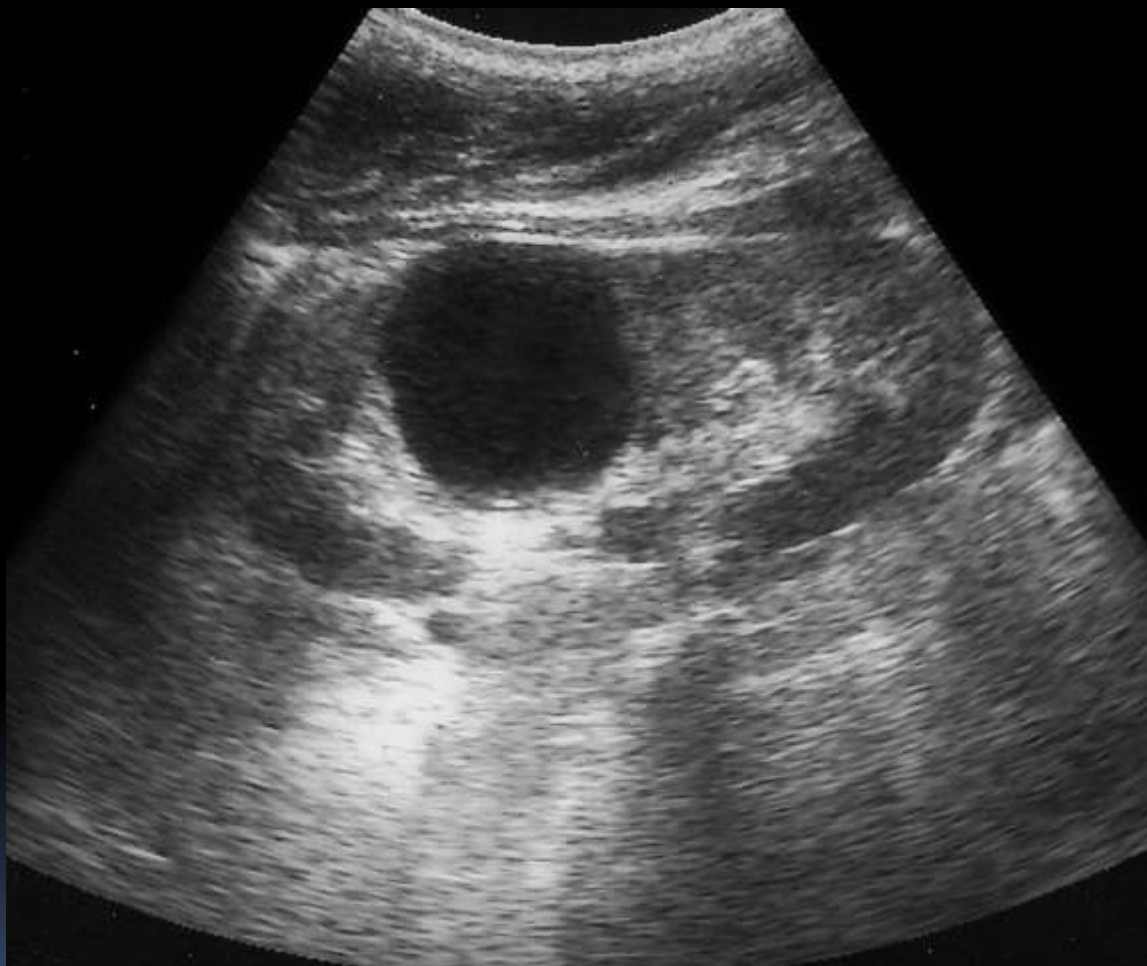

SEMATSKI PRIKAZ NA SOLITARNA CISTA NA BUBREG

# UZ NA ABDOMEN-BUBREZI



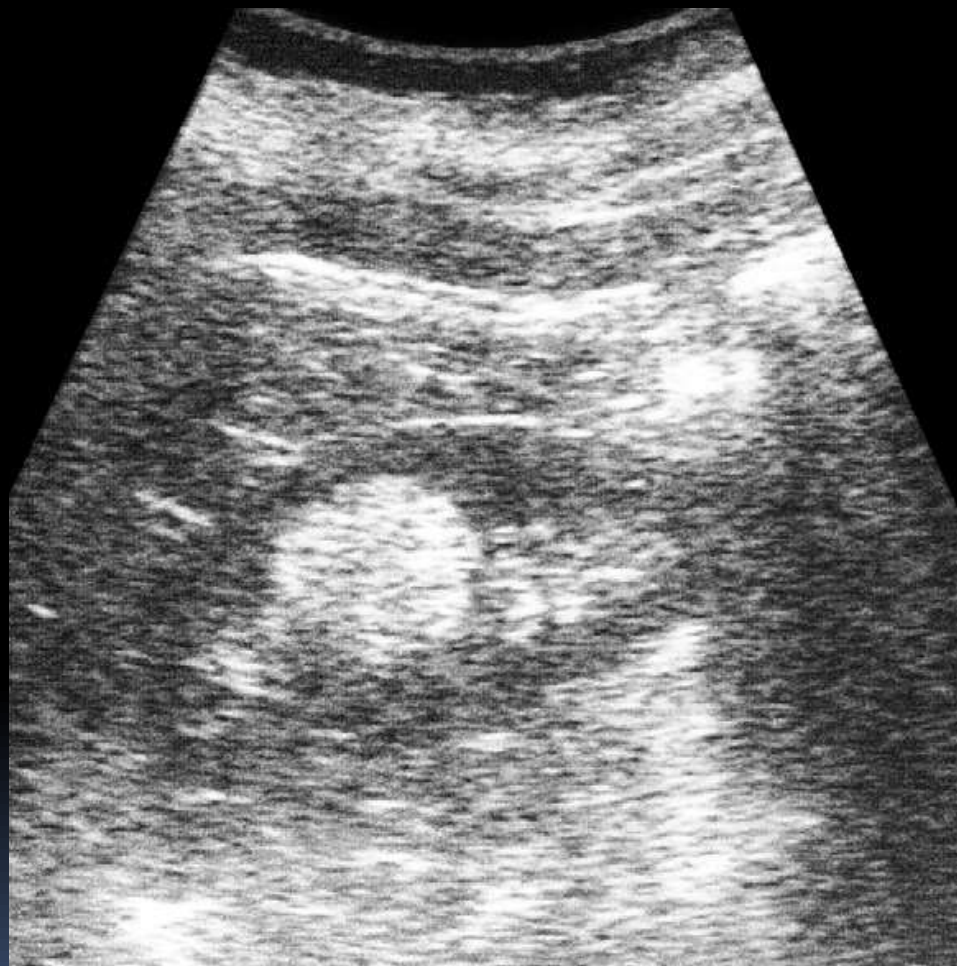

SEMATSKI PRIKAZ NA LIPOM NA BUBREG

# UZ NA ABDOMEN – ZOLCNA KESA



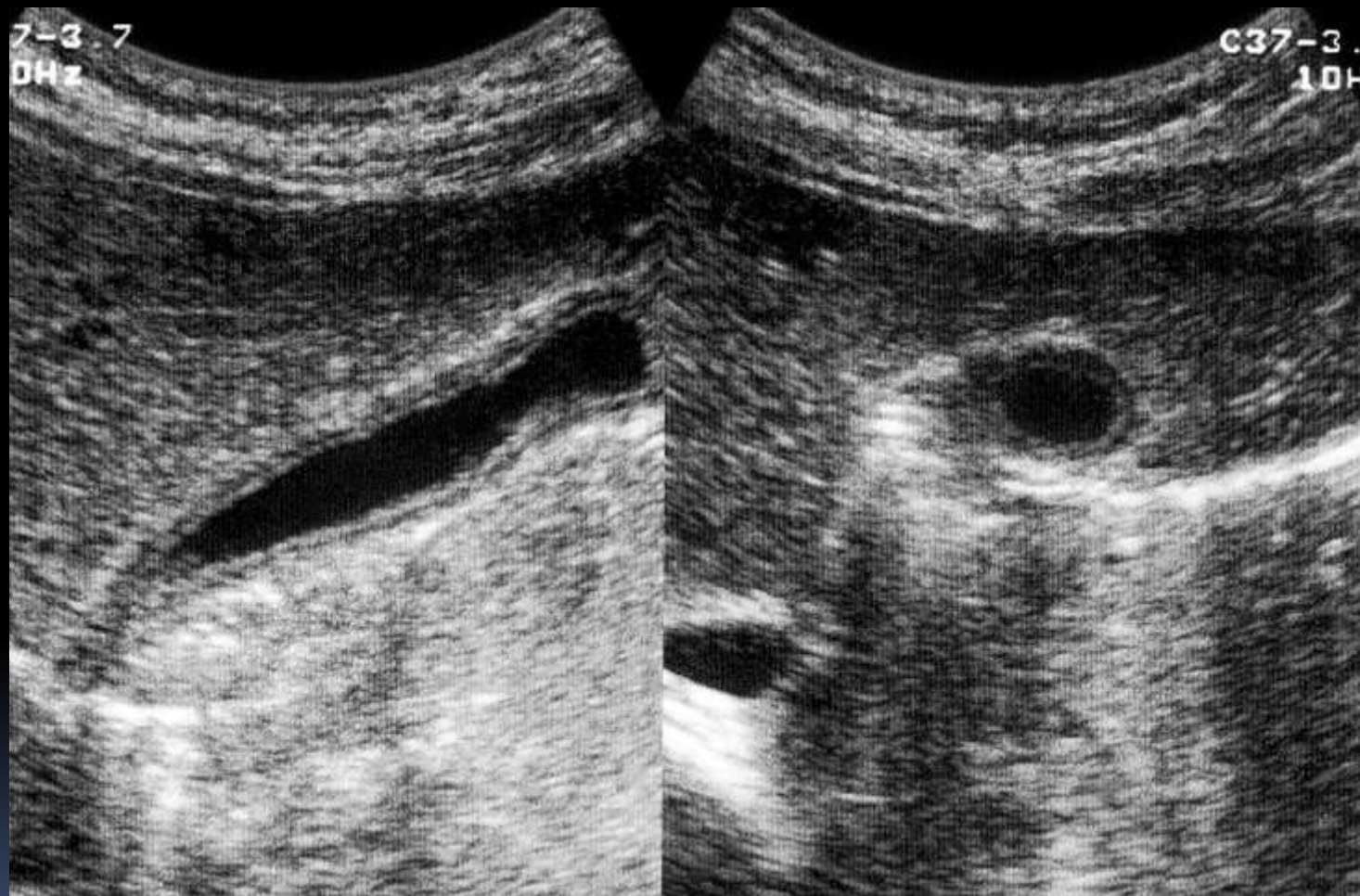

SEMATSKI PRIKAZ NA KONTRAHIRANA Z.KESE

# UZ NA ABDOMEN – ZOLCNA KESA



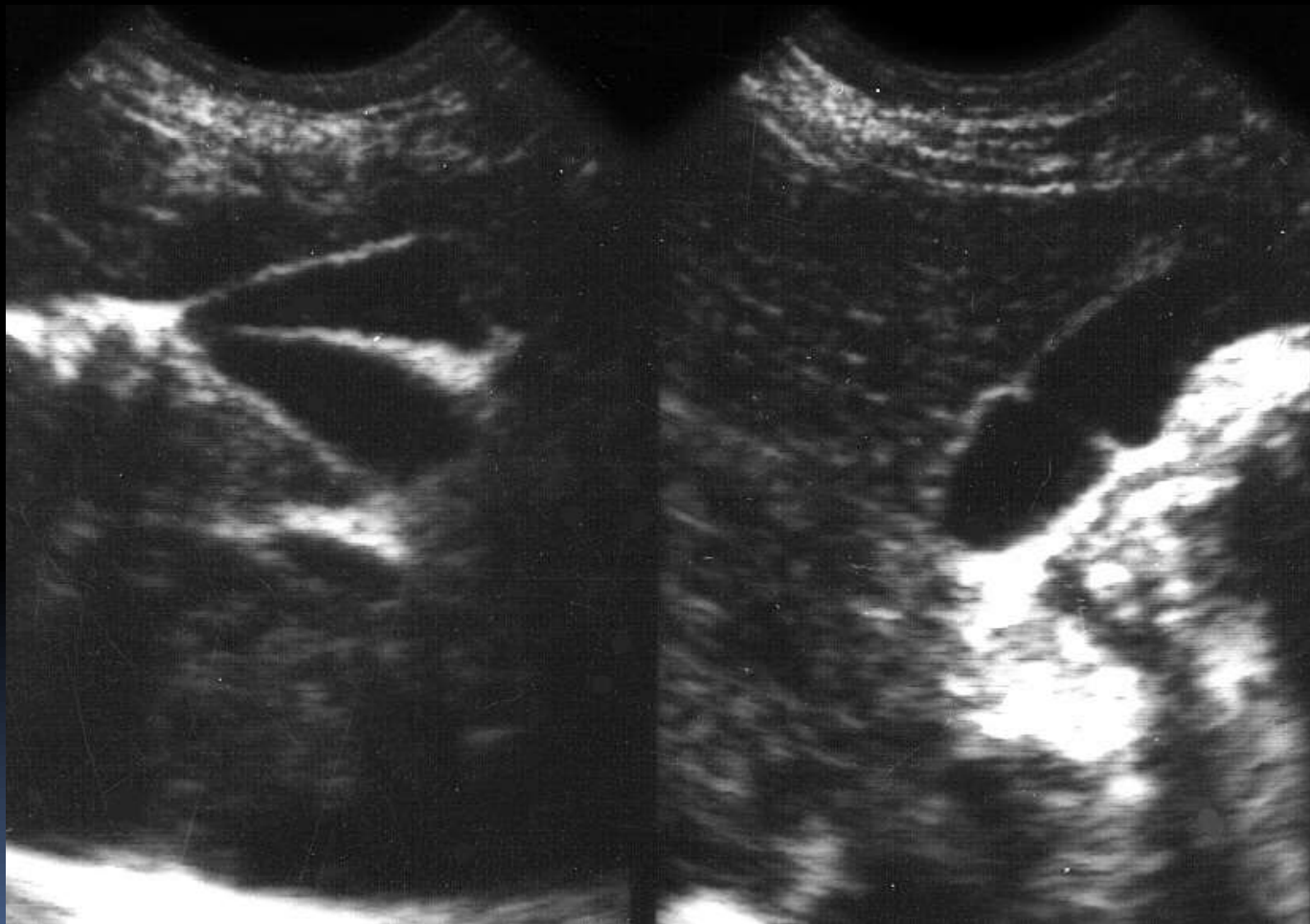

SEMATSKI PRIKAZ NA SEPTIRANA ZOLCNA KESA

# UZ NA ABDOMEN – ZOLCNA KESA



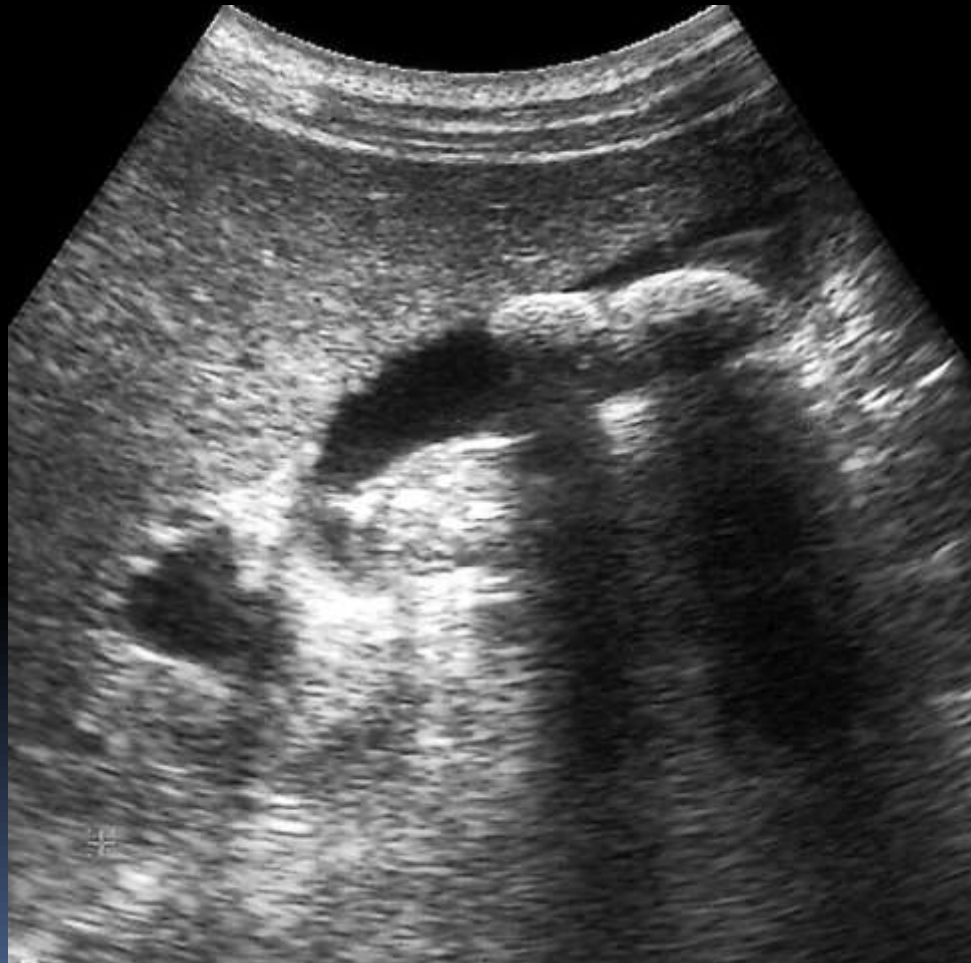

SEMATSKI PRIKAZ NA KAMEN VO ZOLCNO KESE

# UZ NA ABDOMEN – ZOLCNA KESA



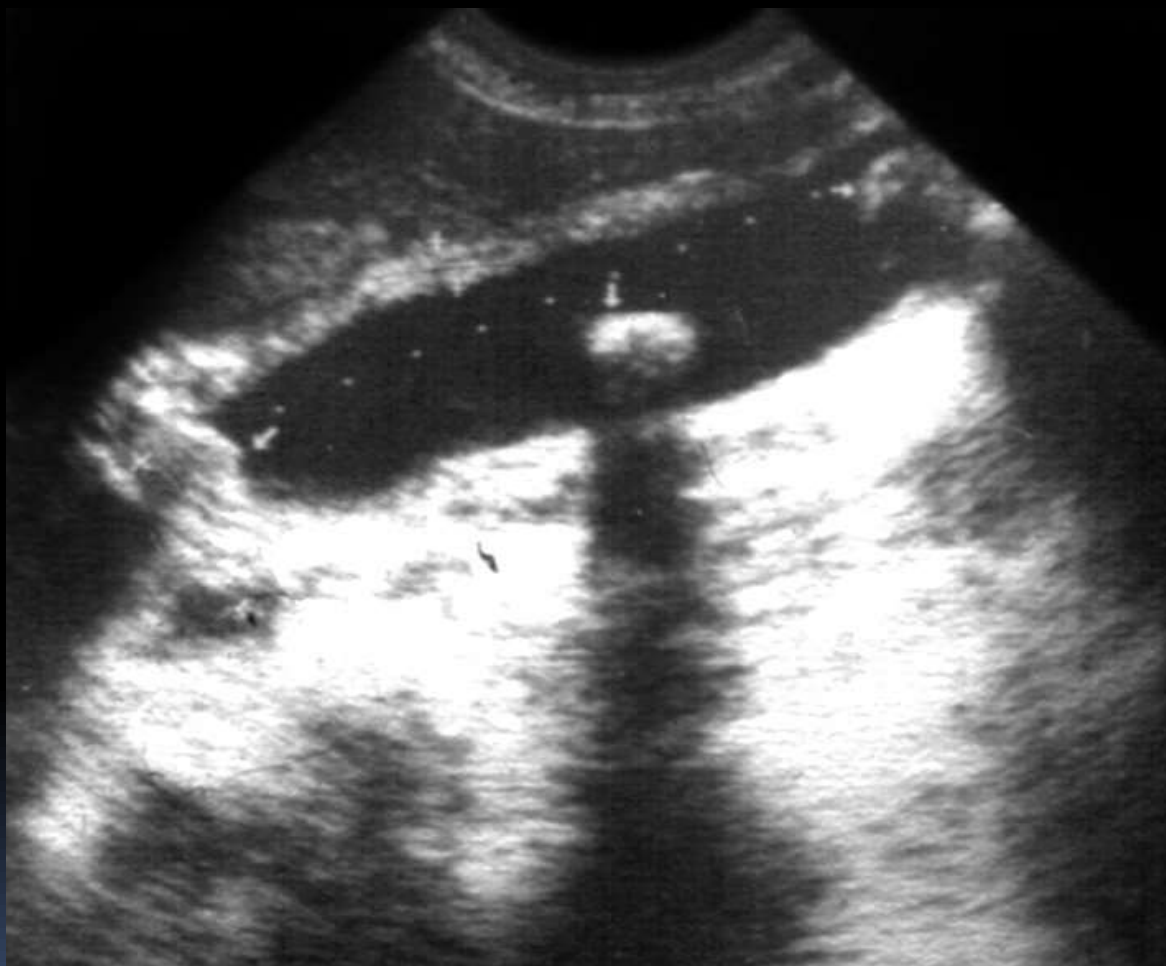

SEMATSKI PRIKAZ NA AKUTEN HOLECISTIT SO KAMEN VO ISTATA

# UZ NA ABDOMEN-MOKRACEN MEUR



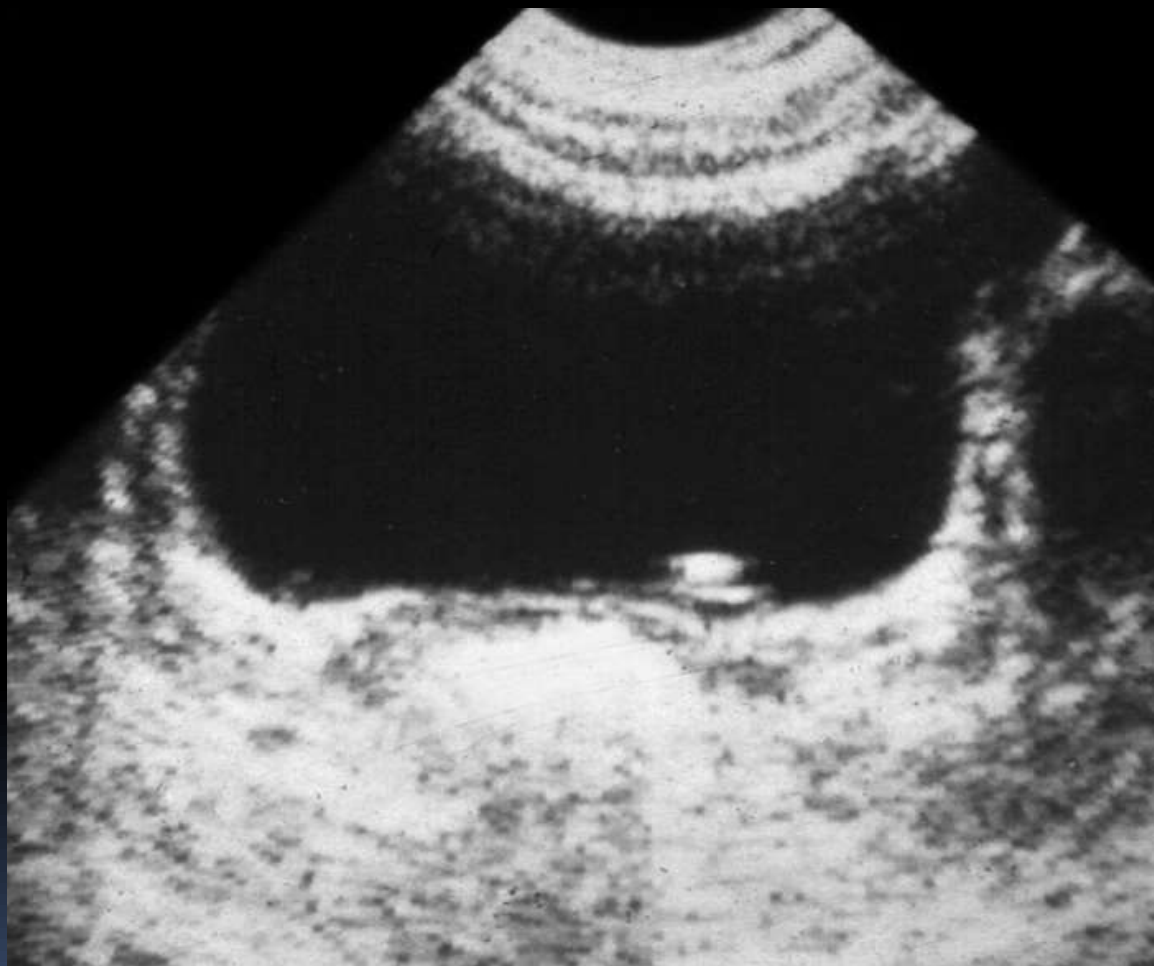

SEMATSKI PRIKAZ NA KALKUL VO MOKRACEN MEUR

# UZ NA ABDOMEN-MOKRACEN MEUR



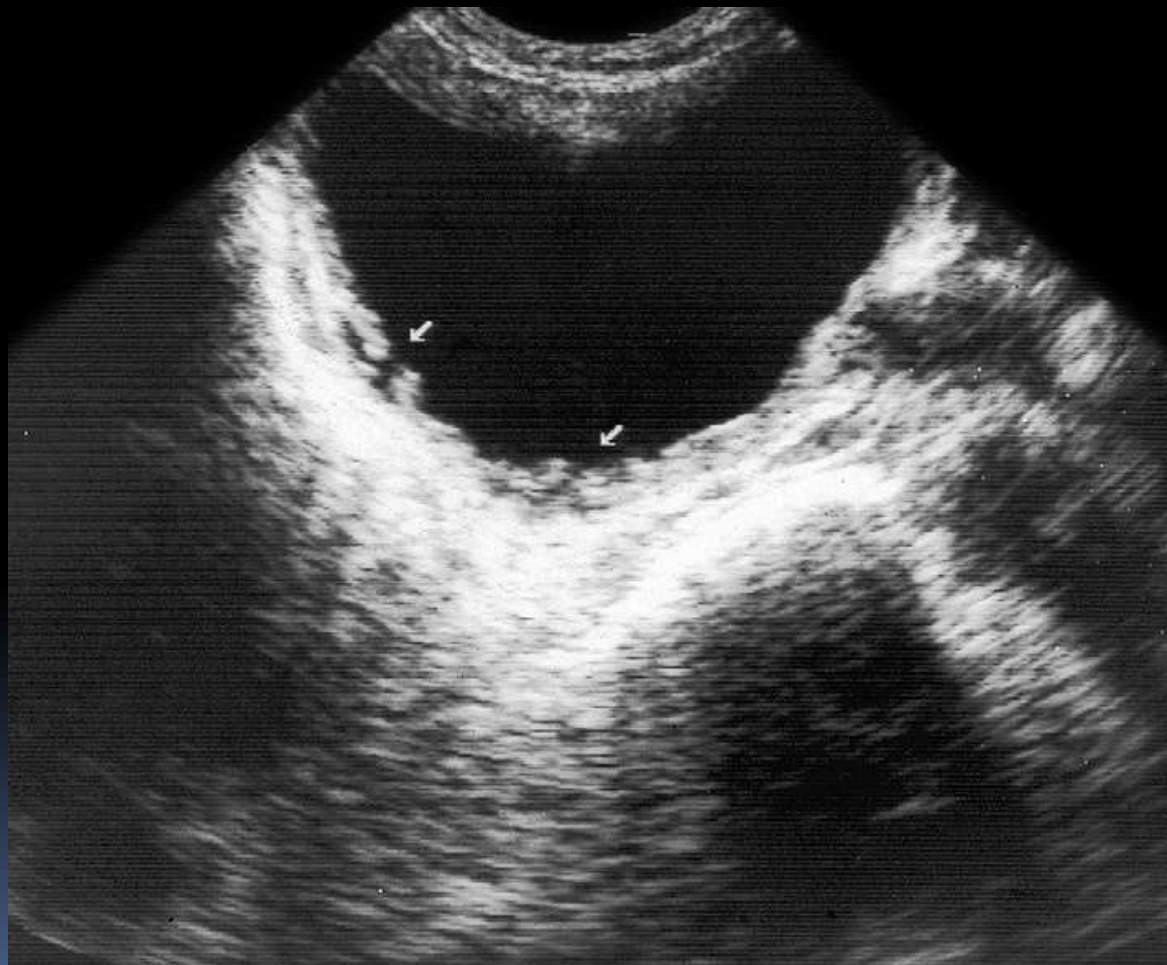

SEMATSKT PRITKAZ NA HTPERTROFIJA NA ZIDOT NA MOKRACEN MEUR

# UZ NA ABDOMEN – PROSTATA



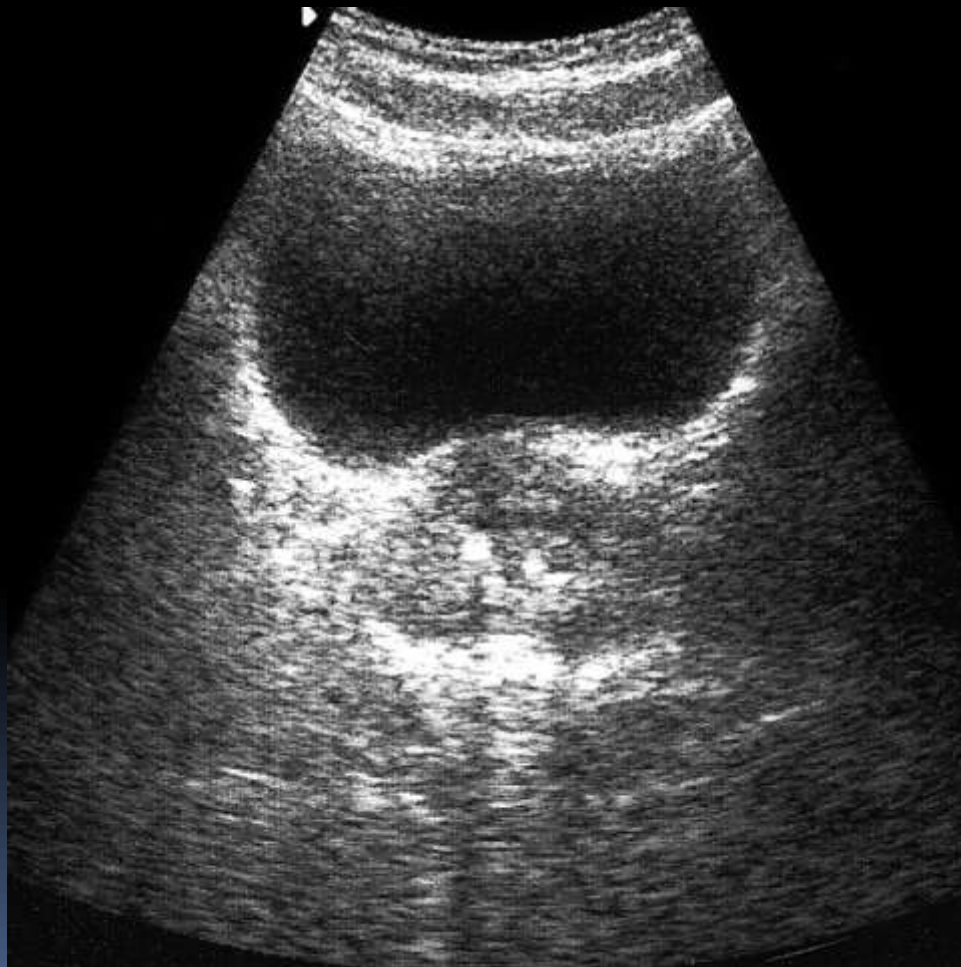

SEMATSKI PRIKAZ NA KALCIFIKAT NA PROSTATA



# UZ NA ABDOMEN – PROSTATA



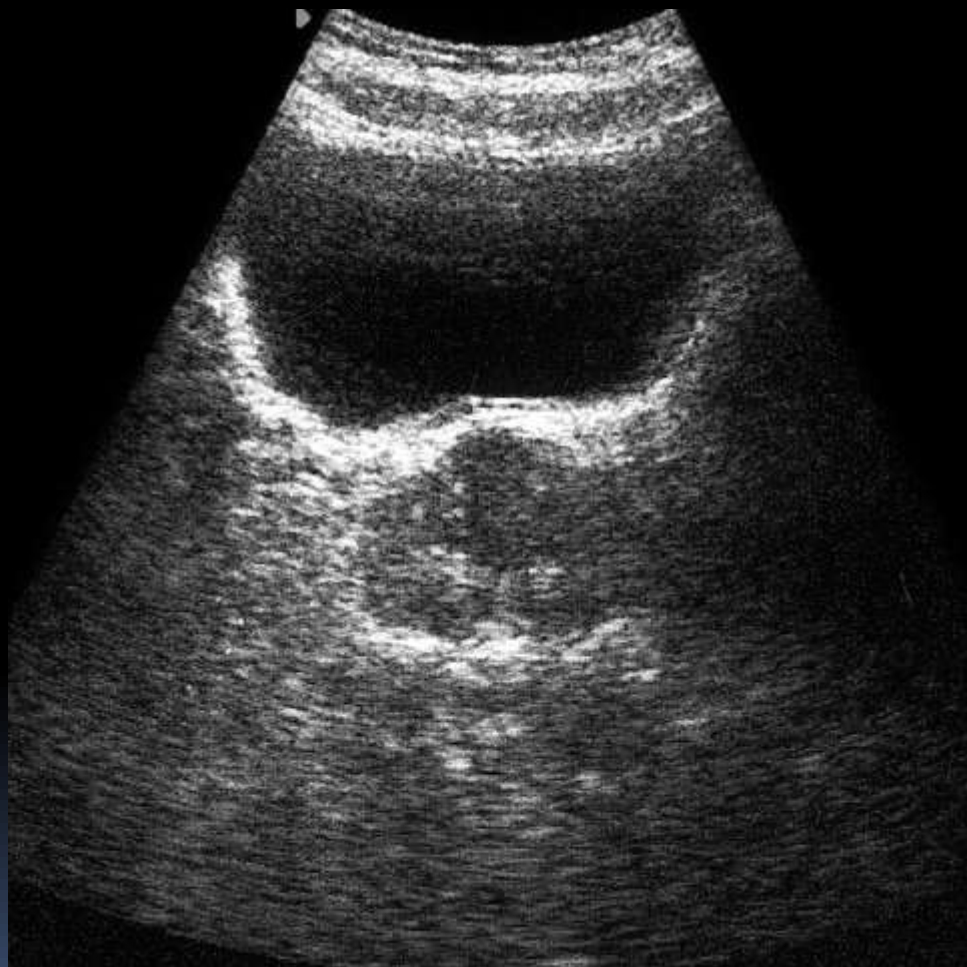

SEMATSKI PRIKAZ NA PROSTATA

# UZ NA GRADEN KOS



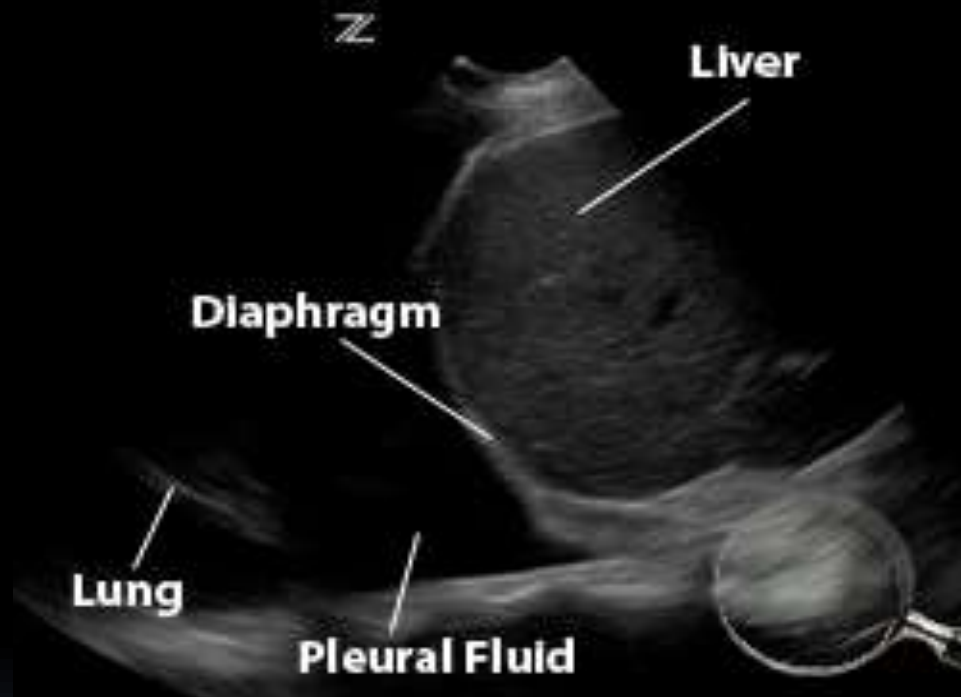

Plevralen izliv – nekomplikiran desen FC sinus

# UZ NA GRADEN KOS



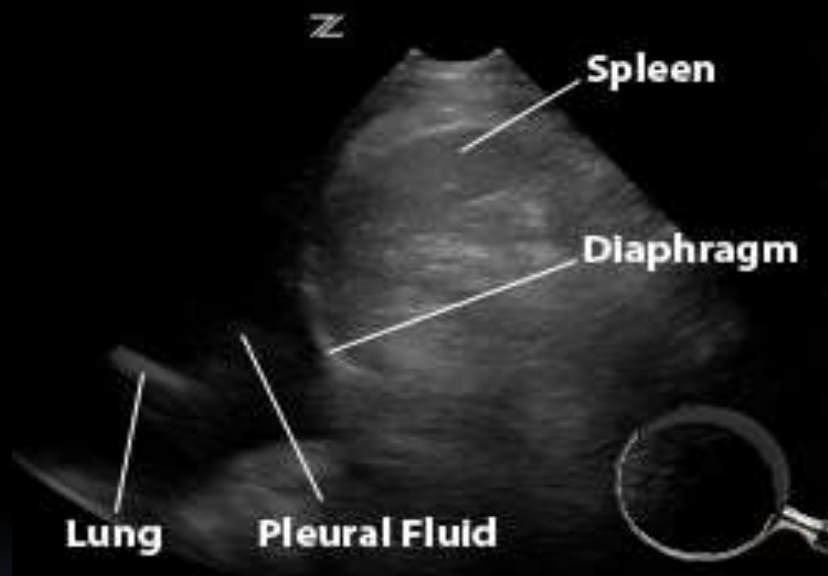

Plevralen izliv - nekomplíciran lev FC sinus

# UZ NA GRADEN KOS



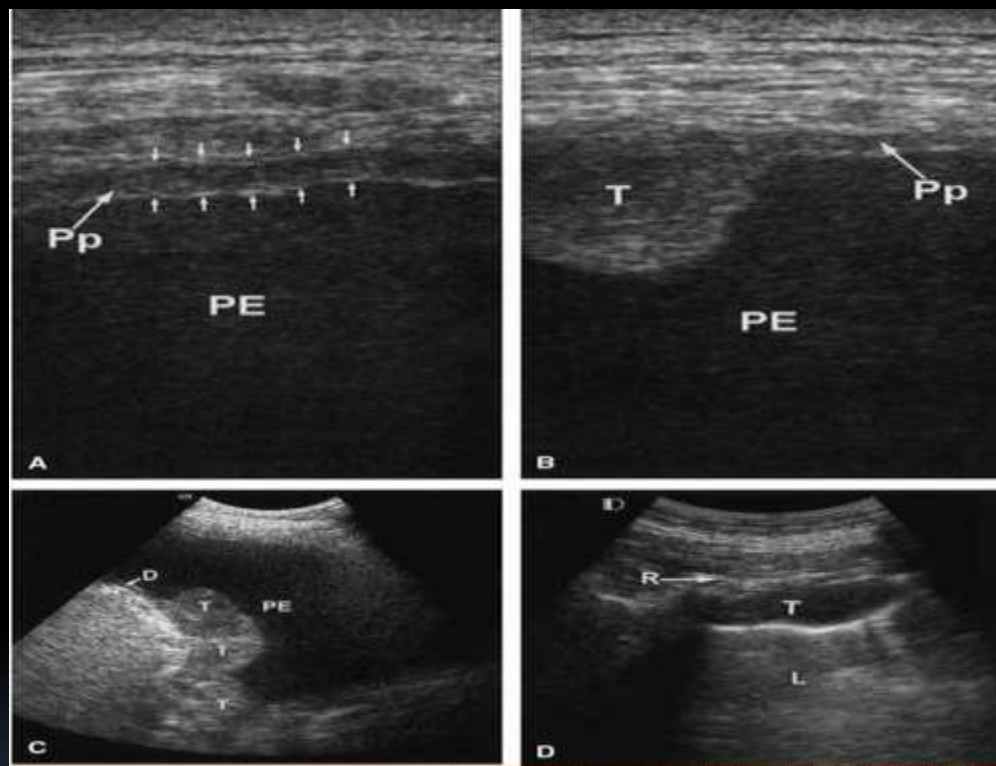

Tu na plevra (Mesoteliom na pleura)

# UZ NA GRADEN KOS



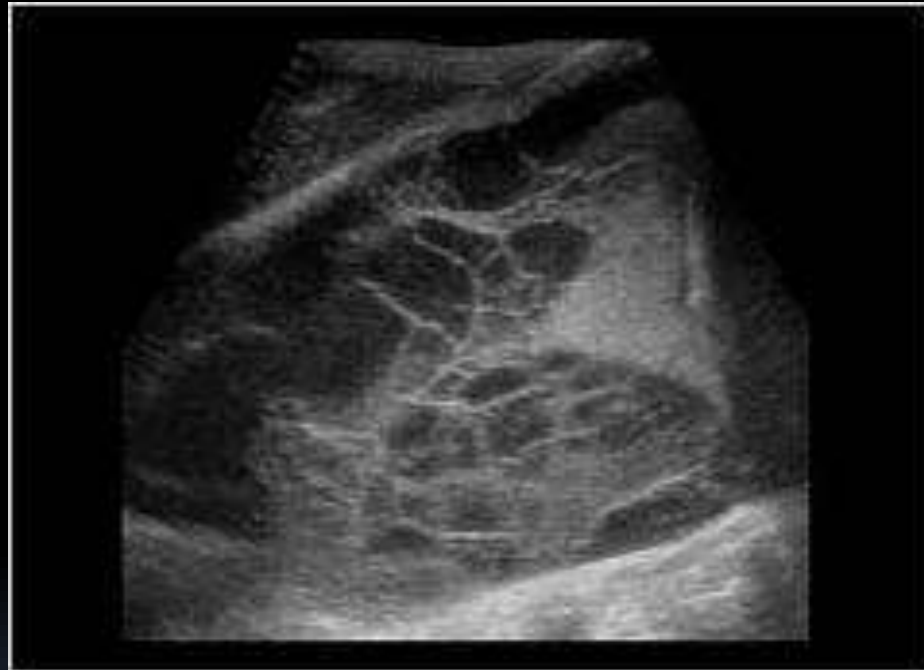

Kompliciran plevralen izliv -Empiem

# UZ NA GRADEN KOS



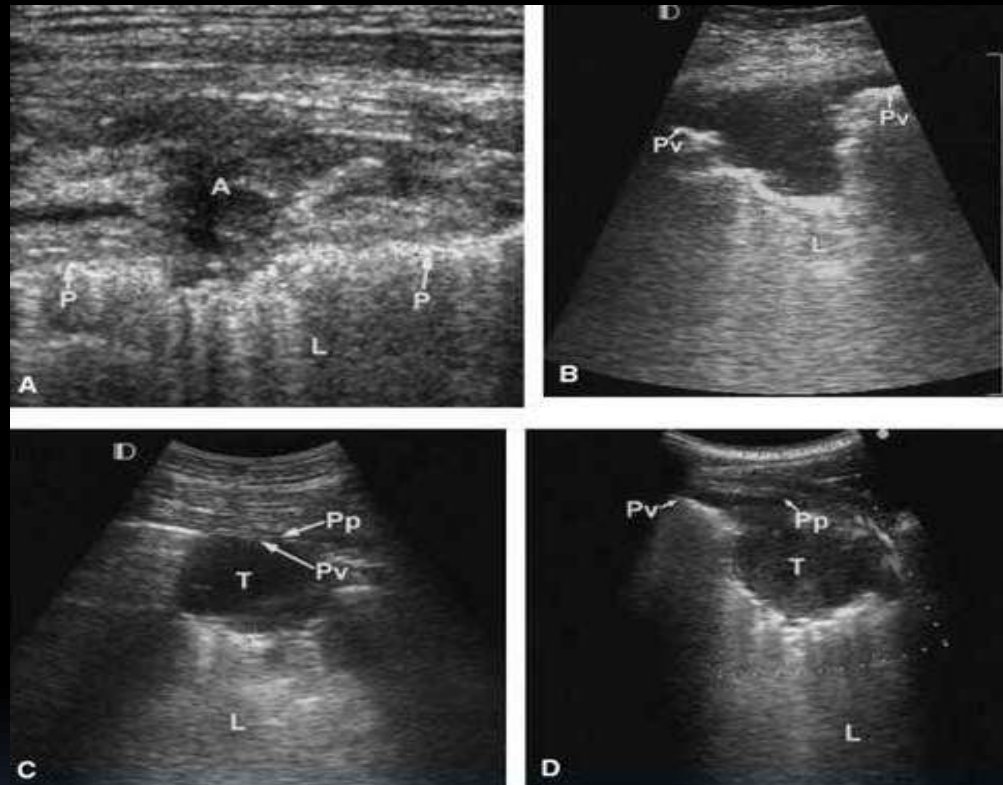

Infiltrativni promeni na plevra (Tu pleurae)  
bez plevralen izliv

- Za vreme na mojot prestop vo bolnicata Tokuda vo Sofija ,vo klinikata za GEH i oddelot za EHO dijagnostika
- Sekojdnevno odev vo kabinetot za EHO dijagnostika,kade [to specijalistite ehotomografisti gi pregleduvaa pacientite koi [to le`ea na oddel,kako i pacientite koi [to bea dojdene na ambulantski pregled.
- Pritoa se srekaavav so razli~na patologija na abdomin.organi ,a del od niv se prezentirani pogore.Pokraj ova prisustvuvav I na mnogu invazivni slu~aevi(naj~esto punkcii na hepar ,bubreg)..

- 

- 

- Vo periodot koga nemasa pacienti od oblata na GEHepatologijata,odev vo kabinetot za EHO dijagnostika na beli drobovi,odnosno na plevra,kade se zapoznav so osnovnite principi na dijagnostika na plevralnite izlivi.Del od niv bea punktirani(dijagnosticki ili terapevtski).
  - Del od ovie naodi se pretstaveni pogore,a istite tie kako I posiroka elaboracija za mojot prestop ja prezentirav pred lecarskiot I strucniot kolegium na den 15.07.2015 god vo bolnica Jasenovo.



**Izrazuvam mnogu golema blagodarnost I po~it kon  
ministerstvoto za zdravstvo na R.Mekedonija [to mi  
ovozmo`i pretoj I edukacija vo vakva renomirana  
zdravstvena ustanova kako [to e Bolnicata Tokuda vo  
Sofija R.Bugarija,kade uspeav da sovladam del od  
tehnikite za EHO na abdominalni organi I na graden  
ko[ ,koi [to ke mi pomognat vo ponatamo[noto uspe[no  
dijagnosticiranje I lekuвање na pacientite [to doa\aat  
vo na[ata bolnica**

**So po~it:**

**Dr.Goce Buzalkov**

- **Specijalist po interna medicina**
- **Specijalna bolnica za belodrobni**
- **Zabолuvanja I TBC “Jasenovo”**